

XXI CONGRESSO NAZIONALE SIEOG

Società Italiana di Ecografia Ostetrica e
Ginecologica e Metodologie Biofisiche



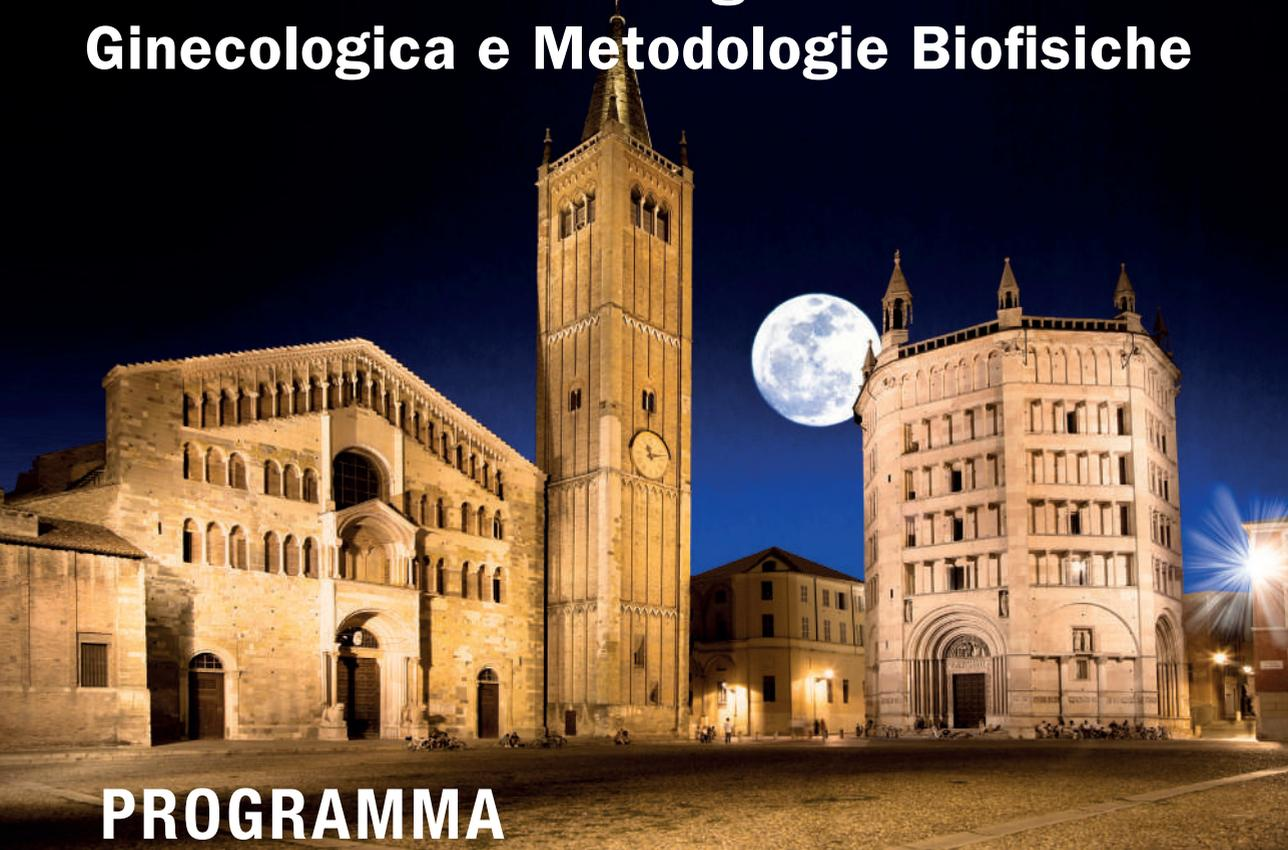

PROGRAMMA

SIEOG

PARMA 2019
12|14 MAGGIO

PAGANINI CONGRESSI

www.sieog2019.com

Con il Patrocinio:



Comune di Parma



UNIVERSITÀ
DI PARMA



CON IL PATROCINIO DI
ORDINE DEI MEDICI
CHIRURGI
E DEGLI ODONTOIATRI
PROVINCIA DI PARMA



ORDINE DELLA PROFESSIONE OSTETRICA
INTERPROVINCIALE DI PARMA E PIACENZA



XXI CONGRESSO NAZIONALE SIEOG

Società Italiana di Ecografia Ostetrica e Ginecologica e Metodologie Biofisiche

Carissimi colleghi,

siamo felici ed onorati di ospitare a Parma il prossimo Congresso Nazionale Sieog. Questo evento da molti anni rappresenta un appuntamento scientifico di grande valore ed un'opportunità di crescita ed aggiornamento professionale per tutti quelli che fanno dell'ecografia uno strumento essenziale della loro pratica clinica in Ostetricia e Ginecologia.

L'impiego degli ultrasuoni è da tempo un elemento irrinunciabile in tutti i campi della nostra specializzazione ed è per questo che la Sieog promuove da anni la sua diffusione su tutto il territorio nazionale.

Per la prima volta il congresso si terrà a Parma, luogo di suggestione storico-culturale e di piacevoli gastronomiche nel complesso dell'Auditorium Niccolò Paganini progettato da Renzo Piano.

È in questa cornice che vogliamo offrirvi un programma stimolante che coniugando l'eccellenza delle principali scuole italiane al contributo di rinomati opinion leaders stranieri sappia valorizzare il ruolo clinico e straordinariamente innovativo dell'ecografia, dalla diagnosi prenatale alla medicina materno fetale, dalla oncologia ginecologica alla endometriosi, dalla medicina della riproduzione all'assistenza al parto.

Ampio spazio è stato dato alle comunicazioni dei giovani che sono da sempre la linfa vitale di questa società e che contribuiranno con le loro iniziative ed i loro progetti originali a tenere alto il livello dell'aggiornamento in linea con i precedenti congressi nazionali.

Vi aspettiamo a Parma!

*Tiziana Frusca
Tullio Ghi
Federico Prefumo*



XXI CONGRESSO NAZIONALE SIEOG
Società Italiana di Ecografia Ostetrica e Ginecologica e Metodologie Biofisiche

PARMA
2019
12 | 14
MAGGIO

COMITATO SCIENTIFICO NAZIONALE

Presidente

Ambra Iuculano (Cagliari)

Past President

Giuseppe Rizzo (Roma)

Vice Presidenti

Tullio Ghi (Parma),

Andrea Sciarrone (Torino)

Segretario

Francesco Labate (Palermo)

Consiglieri

Enrico Periti (Firenze),

Rosalia Musone (Caserta),

Silvia Visentin (Padova),

Valentina De Robertis (Bari),

Giuseppe Maria Maruotti (Napoli)

Tesoriere

Nicola Chianchiano (Palermo)

Revisione

Roberta Zanarotti (Verona)

Probi Viri

Fabrizio Taddei (Rovereto),

Stefano Guerriero (Cagliari),

Giuseppe Cali (Palermo)

PRESIDENTE DEL CONGRESSO

Tiziana Frusca (Parma)

SEGRETERIA SCIENTIFICA

Tullio Ghi (Parma)

Federico Prefumo (Brescia)

COMITATO SCIENTIFICO LOCALE

Andrea Dall'Asta (Parma)

Anna Fichera (Brescia)

Nicola Fratelli (Brescia)

Nicola Volpe (Parma)

DOMENICA 12 MAGGIO

CORSI PRECONGRESSUALI

10:00-10:30 - REGISTRAZIONE PARTECIPANTI CORSI PRECONGRESSUALI

10:30-15:00 - CORSI PRECONGRESSUALI

AUDITORIUM	I nuovi test di genetica nella pratica clinica - Coordinatori: F. Grati, E. Periti
IPOGEA	Ecografia nel primo trimestre di gravidanza - Coordinatori: A. Iuculano, V. De Robertis
PAER	Corso teorico-pratico di ecografia 3D e 4D - Coordinatori: N. Volpe, N. Persico
GAVAZZENI	Corso teorico-pratico EGEO: emergenze in sala parto - Coordinatori: T. Ghi, G. Rizzo
SALA PROVE	Ecografia ginecologica: le diagnosi difficili - Coordinatori: S. Guerriero, L. Savelli, P. Pollastri

CONGRESSO

15:00-16:00 - REGISTRAZIONE PARTECIPANTI

PAER Assemblea regionale **SIEOG Emilia Romagna**

16:00-18:00 - SESSIONE PLENARIA

AUDITORIUM	Moderatori: T. Frusca, A. Iuculano Presentazione del Congresso - T. Frusca, A. Iuculano Fetal growth abnormalities in the third trimester - B. Thilaganathan (UK) Screening tests in maternal and fetal medicine: state of the art - K. Bilardo (NL) Ultrasound in the triage of gynaecological surgery - T. Bourne (UK)
-------------------	---

18:00-20:00 - CERIMONIA INAUGURALE

AUDITORIUM Saluto delle **Autorità** - Consegna premi **Fondazioni** - Consegna premio "Casi del mese SIEOG"

20:00 - COCKTAIL DI BENVENUTO

14:00-18:00 - SPONSOR

FOYER IPOGEA Area espositiva sponsor **DELMAN** Hospitality Suite: **SAMSUNG, GE, PHILIPS**

LUNEDI 13 MAGGIO

08:30-10:30 - SESSIONE PLENARIA	
AUDITORIUM	Moderatori: T. Ghi, F. Prefumo State of the art in fetal surgery - B. Thilaganathan (UK) Diagnosis and management of congenital uterine anomalies - N. Raine-Fenning (UK) PRESENTAZIONE DELLE ATTIVITA' DEI GRUPPI DI STUDIO SIEOG
10:30-11:00 - COFFEE BREAK	
11:00-13:30 - SESSIONI PARALLELE	
AUDITORIUM	Alterazioni della crescita fetale - Coordinatori: E. Ferrazzi, T. Todros
IPOGEA	Diagnosi prenatale - Coordinatori: D. Paladini, G. Rembouskos
PAER	Ecografia e infezioni - Coordinatori: G. Maruotti, G. Grisolia
GAVAZZENI	Staging delle neoplasie ginecologiche - Coordinatori: A. Testa, D. Franchi
SALA PROVE	Anomalie dell'invasione placentare - Coordinatori: G. Call, N. Fratelli
13:30-14:30 - LUNCH	
13:30-14:30 - POSTER HUB	
ATRIO PAER	Discussioni dei poster HUB suddivisi in 6 sessioni Moderatori: I. Mappa, L. Sarno, G. Meccariello, M. Rolla, A. Pintucci, C. Kaihura
14:30-16:30 - SIMPOSI AZIENDALI - COMUNICAZIONI LIBERE	
AUDITORIUM	Simposio Aziendale SAMSUNG - Simposio Aziendale PHILIPS
IPOGEA	Simposio Aziendale GE - Simposio Aziendale SONOSCAPE
PAER	Sessione A (Ginecologia, Anomalie dell'impianto placentare e Diagnosi invasiva) - Moderatori: F. Labate, D. Franchi
GAVAZZENI	Sessione B (Anomalie di crescita fetale, Doppler, patologia della gravidanza) - Moderatori: M. Signorelli, C. Verrotti
SALA PROVE	Sessione C (Anomalie Fetali, Gravidanza gemellare, Ecografia in Sala Parto) - Moderatori: N. Chianchiano, E. Cariati
16:30-18:30 - SIMPOSI	
AUDITORIUM	L'ecografia in tribunale - Coordinatori: A. Sciarone, A. Aprile
IPOGEA	Simposio SIMP: Acidosi fetale in sala parto - Moderatori: L. Ramenghi, H. Valensise
PAER	Corso come si scrive e si pubblica un articolo scientifico - Coordinatori: F. D'Antonio, F. Prefumo, G. Saccone
GAVAZZENI	Corso SIGIA: Società Italiana di Ginecologia dell'Infanzia e dell'Adolescenza - Moderatori: V. Bruni, S. Bernasconi Discussant: M. Dei, T. Motta, C. Di Carlo
18:30-20:00 - SESSIONE PLENARIA	
AUDITORIUM	Assemblea Nazionale SIEOG
08:30-18:30 - SPONSOR	
FOYER IPOGEA	Area espositiva sponsor: DELMAN Hospitality Suite: SAMSUNG, GE, PHILIPS

MARTEDI 14 MAGGIO

08:30-10:30 - SESSIONE PLENARIA	
AUDITORIUM	Genetica (cfDNA) e screening - Moderatori: P. Volpe, E. Viora, G. Monni Ruolo del Test integrato e combinato nell'era del cell Free DNA - E. Viora Cell Free DNA test nello screening delle aneuploidie: attualità - G. Rembouskos Oltre lo screening delle aneuploidie. Dal cell Free DNA all'Esoma in prenatale - M. Gentile TOP 4 ABSTRACT
10:30-11:00 - COFFEE BREAK	
11:00-13:30 - SESSIONI PARALLELE	
AUDITORIUM	Imaging prenatale: quando è necessaria la RM? - Coordinatori: V. D'Addario, G. Pilu
IPOGEA	Ecografia nello studio del pavimento pelvico - Coordinatori: G. Santoro, A. Youssef
PAER	Endometriosi - Coordinatori: S. Guerriero, S. Ferrero
GAVAZZENI	Ecografia e parto pretermine - Coordinatori: A. Dall'Asta, S. Visentin
13:30-14:30 - LUNCH	
POSTER HUB	
ATRIO PAER	Discussioni dei poster HUB suddivisi in 6 sessioni - Moderatori: L. Sarno, G. Meccariello, C. Scala, A. Pintucci, M. Ludovisi, I. Fabietti
13:30-14:00 - SIMPOSIO AZIENDALE	
GAVAZZENI	Simposio Aziendale ILLUMINA
14:30-17:00 - SESSIONI PARALLELE	
AUDITORIUM	(14:30-17:30) TIPS AND TRICKS NELLO STUDIO ECOGRAFICO DEL SECONDO TRIMESTRE: Corso aperto a tutti gli iscritti SIEOG - Coordinatori: F. Taddei, M. Lituania
IPOGEA	Ecografia in sala parto - Coordinatori: G. Rizzo, B. Masturzo
PAER	Ecografia nello studio della patologia del miometrio: ruolo nel triage della chirurgia - Coordinatori: C. Exacoustos, F. Leone
GAVAZZENI	Gravidanza gemellare - Coordinatori: N. Chianchiano, A. Fichera
SALA PROVE	Diagnosi ecografica e terapia medica fetale - Coordinatori: F. D'Antonio, F. Prefumo
17:30-18:00 - SESSIONE PLENARIA	
AUDITORIUM	Chiusura del Congresso
08:30-17:00 - SPONSOR	
FOYER IPOGEA	Area espositiva sponsor
DELMAN	Hospitality Suite: SAMSUNG, GE, PHILIPS

XXI CONGRESSO NAZIONALE SIEOG

Società Italiana di Ecografia Ostetrica e Ginecologica e Metodologie Biofisiche

Centro Congressi
"Paganini Congressi"

XXI CONGRESSO NAZIONALE
SIEOG
PARMA
2019
12 | 14
MAGGIO



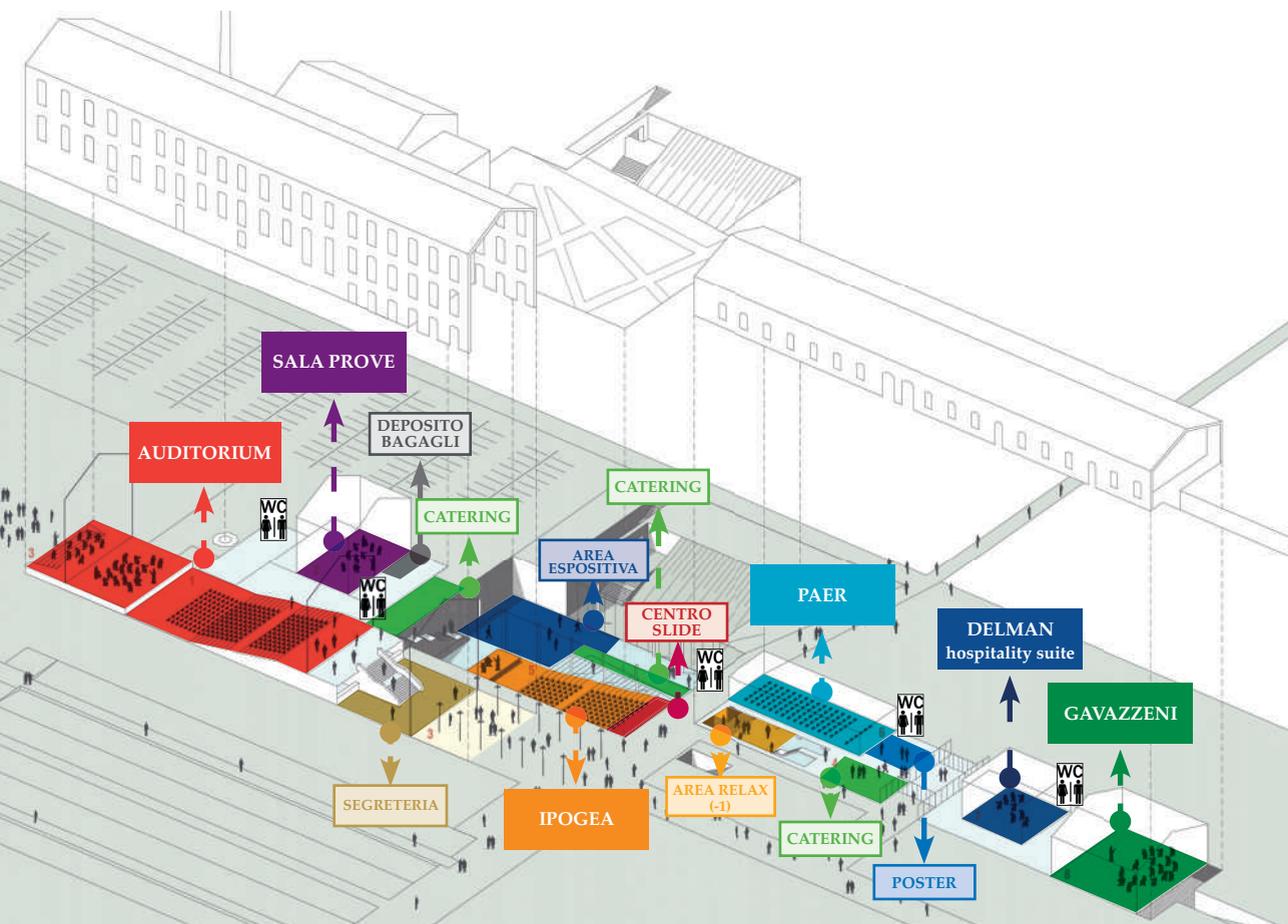

Domenica 12

CORSI PRE-CONGRESSUALI

10:00-10:30 **Registrazione partecipanti corsi pregressuali**

10:30-15:00 **CORSI PRECONGRESSUALI**

SALA GAVAZZENI

CORSO TEORICO-PRATICO EGEO: EMERGENZE IN SALA PARTO

Coordinatori: T. Ghi, G. Rizzo

GRUPPO EGEO

T. Ghi, G. Rizzo, B. Masturzo, A. Kiener, A. Suprani, F. Aloisio, L. Castigliani

LA TEORIA

10:30-11:30 Valore aggiunto dell'ecografia nella simulazione delle emergenze ostetriche - gruppo Egeo

LA SIMULAZIONE

11:30-13:00 Simulazione dell'ecografia intrapartum prima del parto operativo

13:00-13:30 Lunch box

13:30-15:00 Costruzione di 4 scenari

- Parto operativo vaginale eco assistito: diagnosi clinico-ecografica di posizione e di livello della parte presentata.
- Emorragia post partum: diagnosi clinico-ecografica ritenzione di materiale placentare, inserimento ecoguidato di balloon Bakri, suture compressive dell'utero
- Distocia delle spalle: diagnosi clinico-ecografica di posizione del dorso fetale
- OASIS: Diagnosi clinico ecografica di lacerazioni VP III-IV grado

SALA PAER

CORSO TEORICO-PRATICO DI ECOGRAFIA 3D E 4D

Coordinatori: N. Volpe, N. Persico

10:30-10:50 Ecografia 3D nello studio dell'encefalo fetale - *E. Contro*

10:50-11:10 Sessione pratica: manipolazione di volumi di encefalo fetale, casi normali e malformazioni - *G. Pilu, E. Contro*

11:10-11:30 Ecografia 3D e 4D nello studio del cuore fetale - *V. De Robertis*

11:30-11:50 Sessione pratica: manipolazione di volumi di cuore fetale, casi normali e malformazioni - *P. Volpe, V. De Robertis*

11:50-12:10 Ecografia 3D e 4D nello studio dello scheletro fetale - *N. Volpe*

12:10-12:30 Ecografia 3D nello studio della faccia fetale - *A. Dall'Asta*

12:30-13:00 Sessione pratica: manipolazione di volumi dell'apparato scheletrico e faccia fetali, casi normali e malformazioni - *N. Volpe, A. Dall'Asta*

13:00-13:30 Lunch box

13:30-13:50 Ecografia 3D nello studio del pavimento pelvico - *A. Youssef*

13:50-14:10 Ecografia 3D nello studio dell'utero e degli annessi - *C. Exacoustos*

14:10-14:40 Sessione pratica: manipolazione di volumi di utero, annessi e pavimento pelvico, casi normali ed anomalie - *A. Youssef, C. Exacoustos*

14:40 Chiusura corso

Domenica 12

SALA PROVE

ECOGRAFIA GINECOLOGICA: LE DIAGNOSI DIFFICILI

Coordinatori: *S. Guerriero, L. Savelli, P. Pollastri*

10:30-10:40 Presentazione del corso - *S. Guerriero, L. Savelli*

SESSIONE OVAIO Moderatori: *S. Guerriero, L. Savelli*

MASSE ANNESSIALI DIFFICILI

10:40-11:00 Le cisti con papille - *D. Franchi*

11:00-11:20 Cisti multiloculari - *M.C. Scifo*

11:20-11:40 Masse solide - *F. Leone*

11:40-12:00 Gli istotipi rari (benigni e maligni): e' possibile sospettarli? - *M. Ludovisi*

12:00-12:20 I tumori ovarici di piccole dimensioni: quali insidie diagnostiche? - *P. Pollastri*

12:20-12:40 Flogosi annessiale o patologia maligna? "questo e' il problema" - *L. De Meis*

12:40-13:00 Endometriosi patologia camaleontica: quando ci trae in inganno?

Il protocollo idea come guida - *A. Di Giovanni*

13:00-13:30 Lunch box

SESSIONE UTERO Moderatori: *L. Savelli, P. Pollastri*

13:30-13:40 Mioma uterino atipico, adenomioma o sarcoma: un dubbio risolvibile? - *F. Mascilini*

13:40-14:00 Malformazioni uterine: gli eterni dilemmi diagnostici.

Come migliorare le nuove classificazioni? - *S. Guerriero*

14:00-14:20 La patologia del trofoblasto: chiariamoci le idee - *V. Chiappa*

14:20-14:40 Discussione

14:40-15:00 Immagini e video: riconosci l'insidia? - *S. Guerriero, L. Savelli, P. Pollastri, L. De Meis*

15:00 Chiusura corso

Domenica 12

AUDITORIUM

I NUOVI TEST DI GENETICA NELLA PRATICA CLINICA

Coordinatori: *F. Grati, E. Periti*

CONSULENZA PRE- E POST TEST E CONSENSO INFORMATO

- 10:30-11:00 Introduzione al corso. Principi generali di genetica per non genetisti: patologie cromosomiche, malattie monogeniche mendeliane e disordini non mendeliani - *F. Grati*
- 11:00-11:20 La consulenza genetica prenatale nell'era delle nuove tecnologie - *E. Pompili*
- 11:20-11:40 Problematiche medico legali correlate alle metodiche di diagnosi prenatale invasiva ed importanza di una consulenza pretest - *A. Sciarrone*
- 11:40-11:50 Discussione

ANOMALIE CROMOSOMICHE FETALI E DISOMIE UNIPARENTALI

- 11:50-12:10 Analisi citogenetica convenzionale per l'identificazione delle anomalie cromosomiche fetali, dei mosaicismi feto-placentari e per l'indicazione all'indagine per disomie uniparentali - *C. Izzi*
- 12:10-12:30 Il chromosomal microarray per la diagnosi di patologie cromosomiche submicroscopiche fetali - *A. Novelli*
- 12:30-12:50 CfDNA test per lo screening delle trisomie fetali - *E. Periti*
- 12:50-13:00 Discussione
- 13:00-13:30 Lunch box

MALATTIE MONOGENICHE FETALI

- 13:30-13:55 Il sequenziamento per la diagnosi di disordini monogenici in feti malformati e per la identificazione di coppie a rischio di disordini monogenici recessivi tramite (expanded) carrier screening - *E. Pelo*
- 13:55-14:15 Discussione finale e chiusura corso

SALA IPOGEA

ECOGRAFIA NEL PRIMO TRIMESTRE DI GRAVIDANZA

Coordinatori: *A. Iuculano, V. De Robertis*

- 10:30-10:50 Presentazione del corso - *A. Iuculano, V. De Robertis*
- #### ECOGRAFIA DEL PRIMO TRIMESTRE: RUOLO NELLO SCREENING E NELLE DIAGNOSI DELLE MALFORMAZIONI
- 10:50-11:10 Nuovi LEA: la consulenza pre e post test di screening del I trimestre - *R. Zanarotti*
- 11:10-11:30 Anatomia fetale a 12-14 settimane: Linee Guida ISUOG e SIEOG - *A. Iuculano*
- 11:30-11:50 Screening e diagnosi delle anomalie del SNC - *B. Muto*
- 11:50-12:10 Screening e diagnosi delle anomalie del viso fetale - *G. Rembouskos*
- 12:10-12:30 Screening e diagnosi di cardiopatie fetali - *C. Votino*
- 12:30-12:50 Diagnosi di difetti di parete - *M. Morlando*
- 12:50-13:10 Diagnosi di patologie dell'apparato urinario - *C. Peddes*
- 13:10-13:40 Lunch box
- #### ECOGRAFIA DEL I TRIMESTRE ED ANOMALIE GENETICHE
- 13:40-14:00 Velocimetria Doppler delle arterie uterine: ruolo nello screening della pre-eclampsia nel I trimestre - *I. Fabietti*
- 14:00-14:20 NT aumentata e cariotipo normale. Ansia per i genitori o per gli operatori? - *P. Cavoretto*
- 14:20-14:40 Marcatori addizionali: oltre le aneuploidie - *S. Faiola*
- 14:40-15:00 Strategie di implementazione del NIPT nello screening del primo trimestre - *G. Filardi*
- 15:00 Discussione finale e chiusura corso

Domenica 12

CONGRESSO

15:00-16:00 **Registrazione partecipanti**

SALA PAER

15:00-16:00 Assemblea Regionale SIEOG Emilia Romagna

16:00-20:00 **SESSIONE PLENARIA**

AUDITORIUM

16:00-18:00 **Moderatori: T. Frusca, A. Iuculano**

- Presentazione del Congresso - *T. Frusca, A. Iuculano*
- Fetal growth abnormalities in the third trimester - *B. Thilaganathan (UK)*
- Screening tests in maternal and fetal medicine: state of the art - *K. Bilardo (NL)*
- Ultrasound in the triage of gynaecological surgery - *T. Bourne (UK)*

18:00-20:00 **CERIMONIA INAUGURALE**

- Saluto delle Autorità
- Consegna premi Fondazioni
- Consegna premio "Casi del mese SIEOG"

SESSIONE
PLENARIA

20:00 **Cocktail di benvenuto**

Lunedì 13

08:30-10:30

SESSIONE PLENARIA

AUDITORIUM

08:30-09:30

Moderatori: T. Ghi, F. Prefumo

08:30-09:00

State of the art in fetal surgery - *B. Thilaganathan (UK)*

09:00-09:30

Diagnosis and management of congenital uterine anomalies - *N. Raine-Fenning (UK)*

09:30-10:30

PRESENTAZIONE DELLE ATTIVITA' DEI GRUPPI DI STUDIO SIEOG

Moderatori: G. Monni, A. Iuculano

10:30-11:00

Coffee break

11:00-13:30

SESSIONI PARALLELE

AUDITORIUM

ALTERAZIONI DELLA CRESCITA FETALE

Coordinatori: E. Ferrazzi, T. Todros

11:00-11:30

Quali curve di riferimento utilizzare - *T. Stampalija*

11:30-12:00

Gestione clinico ecografica dei quadri di grave restrizione della crescita fetale - *F. Prefumo*

12:00-12:30

Problemi nella gestione clinica dello IUGR tardivo - *E. Ferrazzi, T. Todros*

12:30-13:00

Markers ecografici di danno cardiovascolare fetale nel ritardo di crescita intrauterino - *S. Visentin*

COMUNICAZIONI SELEZIONATE:

13:00-13:15

Ruolo del flusso della vena ombelicale nella previsione dell'outcome sfavorevole nei feti con ritardo di crescita tardivo - *M. Veglia, I. Mappa, A. Alessio, L. Coccia, C. Mattioli, F. Aloisio, G. Rizzo*

13:15-13:30

Portata di arterie uterine e vena ombelicale in feti con diagnosi di restrizione di crescita ma normale peso alla nascita - *T. Stampalija, L. Lo Bello, L. Monasta, I. Fantasia, M. Quadrioglio, C. Ottaviani-giammarco, M. Bernardon, C. Businelli, E. Ferrazzi*

SALA GAVAZZENI

STAGING DELLE NEOPLASIE GINECOLOGICHE

Coordinatori: A. Testa, D. Franchi

11:00-11:30

Nuove applicazioni dell'ecografia in ginecologia oncologica (ecografia intraoperatoria, fusion) - *F. Moro*

11:30-12:00

L'utilizzo dell'ecografia 3D in ginecologia oncologica - *V. Chiappa*

12:00-12:30

Come utilizzare l'ecografia nel riconoscere e nel gestire le recidive di tumore borderline - *D. Franchi*

COMUNICAZIONI SELEZIONATE:

12:30-12:45

Diagnosi ultrasonografica delle masse annessiali: studio della concordanza nell'interpretazione delle immagini, con applicazione della terminologia e dei modelli iota
R. Massobrio, L. L. Mariani, E. Badellino, L. Novara, T. De Grandis, F. Buonomo, L. Fusco

SESSIONE
PLENARIA

SESSIONE PARALLELA

SESSIONE PARALLELA

Lunedì 13

- 12:45-13:00** Ruolo dell'ecografia intraoperatoria in ginecologia - *I. De Blasis, C. Macchi, S. Ficarelli, F. Mascilini, C. Moruzzi, L. Quagliozzi, G. Bolomini, F. Ciccarone, C. Codecà, F. Moro, A. C. Testa*
- 13:00-13:15** Fusion imaging per la valutazione del cancro cervicale localmente avanzato: fattibilità e risultati Preliminari - *M. Leombroni, F. Moro, V. Bertoldo, R. Borzi, F. Petta, F. Cambi, T. Pasciuto, B. Gui, A.C. Testa*
- 13:15-13:30** Caratteristiche ecografiche dei tumori muscolari dell'utero a malignità incerta (STUMP) - *C. Baima Poma, I. Cotrino, S. Bastonero, E. Gullino, A. Sciarrone, F. Borella, P. Petruzzelli, P. Zola, E. Viora*

SALA IPOGEA

DIAGNOSI PRENATALE: DIAGNOSI DIFFICILI, QUADRI ECOGRAFICI BORDERLINE, NUOVE TECNOLOGIE

Coordinatori: *D. Paladini, G. Rembouskos*

- 11:00-11:30** Anomalie cerebrali borderline nell'era del cFDNA - *D. Paladini*
- 11:30-12:00** Anomalie cardiache borderline nell'era del cFDNA - *P. Volpe*
- 12:00-12:30** Anomalie ecografiche del primo trimestre nell'era del cFDNA - *N. Persico*

COMUNICAZIONI SELEZIONATE:

- 12:30-12:45** Diagnosi di labiopalatoschisi nel primo trimestre di gravidanza: il ruolo del triangolo retronasale e del maxillary gap - *C. Olivieri, V. De Robertis, G. Volpe, G. Rembouskos, T. Fanelli, C. Votino, P. Volpe*
- 12:45-13:00** Lo screening ecografico per la spina bifida aperta nel primo trimestre: metodi a confronto - *G.B.L. Schera, N. Volpe, G. Morganelli, A. Infranco, A. Dall'Asta, E. Di Pasquo, T. Frusca, T. Ghi*
- 13:00-13:15** Accuratezza e utilità clinica della risonanza magnetica post-mortem dopo interruzione di gravidanza nel II trimestre - *C. Ottaviani Giammarco, T. Stampalija, M. Quadrifoglio, M. Gregori, R. Bussani, G. D'Ottavio, G. Ricci, L. Monasta, I. Fantasia*
- 13:15-13:30** Outcome clinico delle gravidanze con mosaicismi confinati alla placenta per trisomie rare: risultati di uno studio multicentrico italiano - *F. R. Grati, J. Ferreira, P. Benn, C. Izzi, F. Verdi, E. Vercellotti, C. Dalpiaz, P. D'Ajello Di Sant'Irene, E. Filippi, N. Volpe, F. Malvestiti, F. Maggi, G. Simoni, T. Frusca, G. Cirelli, G. Bracalente, A. Lo Re, D. Surico, T. Ghi, F. Prefumo*

SALA PROVE

ANOMALIE DELL'INVASIONE PLACENTARE

Coordinatori: *G. Cali, N. Fratelli*

- 11:00-11:30** Storia naturale della gravidanza su cicatrice - *F. D'Antonio*
- 11:30-12:00** Valutazione ecografica del grado e dell'estensione dell'anomala invasione placentare - *M.G. Alemanno*
- 12:00-12:30** Ruolo dell'ecografia nella pianificazione dell'isterectomia o della gestione conservativa in caso di anomala invasione placentare - *G. Cali*
- 12:30-13:00** Gestione multidisciplinare della gravidanza a rischio di emorragia post partum - *N. Fratelli*

COMUNICAZIONI SELEZIONATE:

- 13:00-13:15** Performances diagnostiche dell'ecografia ostetrica nella diagnosi prenatale dell'accrescimento placentare in donne senza pregresso taglio cesareo. (ADoPAD). - *M. Mascherpa, C. Cavalli, C. Maggi, N. Fratelli, F. Prefumo, A. Sciarrone, A. Garofalo, E. Viora, P. Vergani, S. Ormaghi, M. Betti, I. Vaglio Tessitore, A.F. Cavaliere, S. Buongiorno, A. Vidiri, E. Fabbri, E. Ferrazzi, V. Maggi, I. Cetin, T. Frusca, T. Ghi, C. Kaihura, E. Di Pasquo, T. Stampalija, C. Belcaro, M. Quadrifoglio, M. Veneziano, F. Mecacci, S. Simeone, A. Locatelli, S. Consonni, N. Chianchiano, F. Labate, A. Cromi, E. Bertucci, F. Facchinetti, A. Fichera, D. Granata, F. D'Antonio, F. Foti, L. Avagliano, G.P. Bulfamante, G. Cali*

Lunedì 13

- 13:15-13:30 Le lacune intracervicali: un nuovo marker di percretismo placentare
E. Di Pasquo, T. Ghi, A. Dall'Asta, F. D'Antonio, F. Forlani, N. Fratelli, F. Prefumo, N. Volpe, C. Kaihura, T. Frusca, G. Cali

SALA PAER

ECOGRAFIA E INFEZIONI

Coordinatori: G. Maruotti, G. Grisolia

- 11:00-11:30 Ruolo della ecografia e management delle infezioni da CMV - *G. Simonazzi*
- 11:30-12:00 Percorso diagnostico e management dell'infezione da Parvovirus B19 - *N. Chianchiano*
- 12:00-12:30 Dal segno ecografico alla diagnosi di infezione: gli algoritmi da seguire - *C. Luchi*
- COMUNICAZIONI SELEZIONATE:
- 12:30-12:45 Infezione da parvovirus b19 in gravidanza: complicanze fetali e outcome a lungo Termine
G. Ferri, M. Lanna, S. Faiola, D. Casati, A. Quarenghi, E. Fabbri, M. Rustico, I. Cetin
- 12:45-13:00 Anomalie fetali e predizione di infezione congenita: qual è l'attendibilità dell'ecografia nella diagnosi prenatale del citomegalovirus (CMV)?
G. Esposito, A. Giudicepietro, L. Sarno, L.L. Mazzarelli Laura, G. Saccone, A. Sirico, M. Di Cresce, P. D'Alessandro, V. Donadono, B. Arduino, F. Zullo, G.M. Maruotti
- 13:00-13:15 Gravidanze complicate da infezione da cytomegalovirus: ruolo prognostico dell'indice di pulsatilità dell'arteria cerebrale media fetale.
E. Volentiera, E. Cosmi, S. Visentin, N. Gussetti, G. Giacomini, M. Andolfatto, I. D'Errico,
- 13:15-13:30 Infezione congenita da toxoplasma e malformazioni visibili all'ecografia
G. Esposito, V. Donadono, S. Tagliferri, L. Sarno, L.L. Mazzarelli, G. Saccone, A. Sirico, P. D'Alessandro, L. Carbone, B. Arduino, F. Zullo, P. Martinelli, G.M. Maruotti

13:30-14:30 **Lunch**

13:30-14:30 **POSTER HUB***

*Per l'elenco dei poster, si rimanda a fine programma.

ATRIO PAER

Sessione A - Uroginecologia, Endometriosi, Gravidanza Ectopica ed Infertilità

Moderatori: M. Rolla

Sessione B - Malformazioni nel secondo trimestre

Moderatori: G. Meccariello

Sessione C - Anomalie dell'Impianto Placentare

Moderatori: C. Kaihura

Sessione D - Anomalie della Crescita Fetale

Moderatori: I. Mappa

Sessione E - Malformazioni nel primo trimestre, cromosomopatie, diagnosi invasiva

Moderatori: L. Sarno

Sessione F - Infezioni, Ecografia in Sala Parto

Moderatori: A. Pintucci

Lunedì 13

14:30-16:30

COMUNICAZIONI LIBERE*

*Per l'elenco delle comunicazioni libere si rimanda a fine programma.

SALA PAER

Sessione A (Ginecologia, Anomalie dell'impianto placentare e Diagnosi Invasiva)
Moderatori: F. Labate, D. Franchi

SALA GAVAZZENI

Sessione B (Anomalie di crescita fetale, Doppler, patologia della gravidanza)
Moderatori: M. Signorelli, C. Verrotti

SALA PROVE

Sessione C (Anomalie Fetali, Gravidanza gemellare, Ecografia in Sala Parto)
Moderatori: N. Chianchiano, E. Cariati

COMUNICAZIONI
LIBERE

14:30-16:30

SIMPOSI AZIENDALI

AUDITORIUM

14:30-15:30

SIMPOSIO AZIENDALE SAMSUNG

Innovazioni nell'imaging ecografico: Cristal Vue e LumiFlow: applicazioni in diagnosi prenatale ed ecografia ginecologica

15:30-16:30

SIMPOSIO AZIENDALE PHILIPS

La nuova soluzione Philips per l'ostetricia e la ginecologia: tecnologia e innovazione al servizio del ginecologo

SALA IPOGEA

14:30-15:30

SIMPOSIO AZIENDALE GE

Alta frequenza e Radiant Flow: lo stato dell'arte nell'ecografia ostetrica di cuore e cervello fetale e nell'imaging ginecologico"

15:30-16:30

SIMPOSIO AZIENDALE SONOSCAPE

Nuove Tecnologie. I benefici dell'Intelligenza Artificiale nel campo dell'Ecografia Ostetrica e Ginecologica

SIMPOSI AZIENDALI

16:30-18:30

SIMPOSI

SALA IPOGEA

SIMPOSIO SIMP: ACIDOSI FETALE IN SALA PARTO - PH FIRST

Moderatori: L. Ramenghi, H. Valensise

16:30-16:55

Biometria fetale e rischio acidosi - *G. Ettore*

16:55-17:20

Velocimetria doppler fetale e rischio acidosi - *A. Dall'Asta*

17:20-17:30

Discussione

17:30-17:55

Cardiotocografia in travaglio e rischio acidosi - *M. Di Tommaso*

17:55-18:20

La rianimazione neonatale immediata e le indicazioni al cooling - *D. Trevisanuto*

18:20-18:30

Discussione

SIMPOSIO

Lunedì 13

AUDITORIUM

L'ECOGRAFIA IN TRIBUNALE

Coordinatori: *A. Sciarrone, A. Aprile*

- 16:30-16:45 Il risarcimento del danno da nascita indesiderata - *L. Mastroroberto*
- 16:45-17:00 Problematiche medico - legali correlate al feticidio nella gravidanza gemellare bicornale - *G. Monni*
- 17:00-17:15 Le consulenze tecniche di parte e d'ufficio nei casi di mancata diagnosi ecografica - *D. Corea*
- Impiego delle conoscenze scientifiche nel contenzioso medico legale:**
- 17:15-17:40 Mancata individuazione prenatale della trasposizione delle grandi arterie
E. Chiappa, G. Botta, A. Argo
- 17:40-18:05 Esame ecografico negativo e successiva diagnosi clinica di carcinoma dell'ovaio
L. Savelli, M. Carucci
- 18:05-18:30 Discussione

SIMPOSIO

SALA PAER

CORSO COME SI SCRIVE E SI PUBBLICA UN ARTICOLO SCIENTIFICO

Coordinatori: *F. D'Antonio, F. Prefumo, G. Saccone*

- 16:30-17:10 Strumenti e risorse. Aspetti etici - *F. D'Antonio*
- 17:10-17:50 Come migliorare il manoscritto. Valore aggiunto. Dopo la pubblicazione - *G. Saccone*
- 17:50-18:30 Il processo di peer review - *F. Prefumo*

SIMPOSIO

SALA GAVAZZENI

CORSO SIGIA: SOCIETÀ ITALIANA DI GINECOLOGIA DELL'INFANZIA E DELL'ADOLESCENZA

Moderatori: *V. Bruni, S. Bernasconi*

Discussant: *M. Dei, T. Motta, C. Di Carlo*

- 16:30-16:40 Introduzione dei moderatori e saluto del Presidente SIGIA
- 16:40-17:00 La diagnostica ecografica dello sviluppo genitale in Infanzia e Adolescenza - *G. Di Paolo*
- 17:00-17:05 Discussione
- 17:05-17:25 Ecografia e PCOS: nuove acquisizioni - *A.M. Fulghesu*
- 17:25-17:30 Discussione
- 17:30-17:50 La Sindrome di Wunderlich / OHVIRA: trent'anni di esperienza - *G. Tridenti*
- 17:50-17:55 Discussione
- 17:55-18:15 Le cisti ovariche in infanzia e adolescenza - *M. C. Lucchetti*
- 18:15-18:30 Discussione finale e chiusura del simposio

SIMPOSIO

Lunedì 13

18:30 -20:00

ASSEMBLEA NAZIONALE SIEOG

AUDITORIUM

- Presentazione attività svolta - *A. Iuculano*
- Presentazione ed approvazione nuovi iscritti e bilancio - *F. Labate*
- Presentazione candidature prossimo Congresso Nazionale
- Elezioni del Consiglio di Presidenza

SESSIONE PLENARIA

Martedì 14

08:30-10:30

SESSIONE PLENARIA

AUDITORIUM

GENETICA (CFDNA) E SCREENING

Moderatori: P. Volpe, E. Viora, G. Monni

08:30-08:50 Ruolo del Test integrato e combinato nell'era del cell Free DNA - *E. Viora*

08:50-09:10 Cell Free DNA test nello screening delle aneuploidie: attualità - *G. Rembouskos*

09:10-09:30 Oltre lo screening delle aneuploidie. Dal cell Free DNA all'Esoma in prenatale - *M. Gentile*

TOP 4 ABSTRACTS

Moderatori: P. Martinelli, M. Campogrande

ABSTRACTS SELEZIONATI:

09:30-09:45 Soft markers ecografici per la rilevazione dell'endometriosi del rettosigma
E. Musa, S. Guerriero, S. Ajossa, M.A Pascual, I. Rodriguez, A. Piras, M. Perniciano, L. Saba, A. M. Paoletti, V. Mais, J.L. Alcazar

09:45-10:00 Riscontri istopatologici di 70 miomi uterini altamente vascolarizzati all' esame ecografico
S. Camilli, F. Conway, A. Di Giovanni, L. Lazzeri, E. Zupi, M. Malzoni, C. Exacoustos

10:00-10:15 Predizione della macrosomia fetale con ecografia 2d e 3d.
E. Mazzone, A. Dall'Asta, A. Kiener, M.G. Carpano, J. Musetti, T. Ghi, T. Frusca

10:15-10:30 E' la valutazione ecografica in travaglio di parto meglio tollerata dalle donne rispetto a quella clinica?
A. Bacigalupi, F. Aloisio, I.Mappa, M. Veglia, C. Mattioli, G.Rizzo

10:30-11:00

Coffee break

11:00-13:30

SESSIONI PARALLELE

SALA IPOGEA

ECOGRAFIA NELLO STUDIO DEL PAVIMENTO PELVICO

Coordinatori: G. Santoro, A. Youssef

11:00-11:30 L'ecografia transperineale nella valutazione del muscolo elevatore dell'ano: stato dell'arte e nuove prospettive - *A. Youssef*

11:30-12:00 L'ecografia transperineale nella valutazione del comparto anteriore e posteriore
G. Sarnelli, G. Santoro

12:00-12:30 L'ecografia transanale nell'incontinenza anale - *G. Santoro*

COMUNICAZIONI SELEZIONATE:

12:30-12:45 Ecografia transvaginale: caratteristiche dei sacramenti uterosacrali riscontrati normali alla laparoscopia

M. Ambrosio, L. Savelli, P. Salucci, D. Raimondo, M.C. Scifo, E. Fontana Enrico, A. Arena, R. Seracchioli

12:45-13:00 Disfunzioni post-partum del pavimento pelvico valutate con ecografia 3d in donne con lacerazioni di primo e secondo grado o episiotomia

M. Leombroni, M. Liberati, D. Buca, G. Rizzo, A. Khalil, L. Manzoli, M.E. Flacco Maria, A. Santarelli, D. Di Mascio, F. D'Antonio

Martedì 14

- 13:00-13:15** Studio anatomo-funzionale del muscolo puborettale e dell'apparato sfinteriale anale in pazienti con endometriosi profonda
S. Pecchio, L.L. Mariani, L. Fuso, G. Menato, N. Biglia
- 13:15-13:30** Modificazioni del pavimento pelvico in gravidanza e dopo il parto: valutazione ecografica 3d
G. Belluomo, G. Torrisi, C. Ettore, G. Ettore

SALA PAER

ENDOMETRIOSI

Coordinatori: S. Guerriero, S. Ferrero

- 11:00-11:30** Il protocollo IDEA - *S. Guerriero*
- 11:30-12:00** Le nuove metodiche ausiliarie. Confronto con quelle radiologiche - *S. Ferrero*
- 12:00-12:30** Le localizzazioni difficili (Gli utero sacrali e sedi parauterine ed ureterali) - *A. Di Giovanni*
- 12:30-13:00** Ecografie e altre metodiche radiologiche nella diagnosi di endometriosi intestinale - *M. Rolla*

COMUNICAZIONI SELEZIONATE:

- 13:00-13:15** La fusion etv-rmn può essere utile nella valutazione dell'endometriosi infiltrante profonda pelvica?
F.G. Martire, S. Camilli, G. Morosetti, L. Manganaro, C. Exacoustos, E. Piccione
- 13:15-13:30** Efficacia della somministrazione di Dienogest nella riduzione volumetrica ecografica di noduli di endometriosi del rettosigma
F. Barra, C. Scala, S. Ferrero

AUDITORIUM

IMAGING PRENATALE: QUANDO È NECESSARIA LA RM?

Coordinatori: V. D'Addario, G. Pilu

- 11:00-11:30** Il punto di vista dell'ostetrico - *G. Pilu*
- 11:30-12:00** Il punto di vista del neuroradiologo - *A. Righini*
- 12:00-12:30** Il punto di vista del radiologo nella valutazione di torace addome - *L. Manganaro*
- 12:30-12:45** Confronto tra gli angoli di shift mediastinico calcolati mediante ultrasuoni e risonanza magnetica nell'ernia diaframmatica congenita sinistra
M. Viggiano, A. Romiti, S. Savelli, S. Salvi, C. Vassallo, R. Vicario, S. Bascetta, P. Tomà, A. Lanzone, P. Bagolan, L. Caforio
- 12:45-13:00** Confronto tra risonanza magnetica intrauterina e risonanza magnetica post- mortem per patologie del sistema nervoso centrale nel secondo trimestre di gravidanza
M. Quadrifoglio, M. Gregori, R. Bussani, G. D'Ottavio, L. Monasta, G. Ricci, C. Ottaviani Giammarco, T. Stampalija, I. Fantasia
- 13:00-13:15** Confronto delle performance diagnostiche dell'ecografia ostetrica e della risonanza magnetica per la diagnosi prenatale dell'accrescimento placentare
G. Mazzoni, S. Gambarini, C. Maggi, C. Cavalli, N. Fratelli, F. Prefumo, A. Fichera, C. Zanardini, A. Valcamonico, L. Bottoni, I. Nicoli, F. Franco, E. Sartori, F. Odicino, L. Grazioli.

Martedì 14

13:15-13:30 Ruolo della risonanza magnetica fetale nella diagnosi di ventricolomegalia isolata nell'era della neurosonografia: studio retrospettivo multicentrico

D. Di Mascio, C. Lees, A. Khalil, T. Stampalija, G. Pilu, C. Celentano, D. Buca, M. Liberati, G. Saccone, G.M. Maruotti, L. Sarno, A. Dall'Asta, T. Ghi, T. Frusca, A. Giancotti, L. Manganaro, A. Antonelli, F. Prefumo, M. De Santis, L. Carbone, P. Benedetti Panici, F. D'Antonio

SALA GAVAZZENI

ECOGRAFIA E PARTO PRETERMINE

Coordinatori: *A. Dall'Asta, S. Visentin*

11:00-11:30 Tips and tricks della cervicometria - *F. M. Severi*

11:30-12:00 Prevenzione del parto pretermine: significato dello screening ecografico - *N. Volpe*

12:00-12:30 Screening della cervice nella gravidanza gemellare - *G. Maruotti*

12:30-13:00 Minaccia di parto prematuro: ruolo dell'ecografia e gestione evidence-based - *F. Labate*

COMUNICAZIONI SELEZIONATE:

13:00-13:15 Lo sliding cervicale: un nuovo marker ecografico per la predizione di parto prematuro in pazienti con attività contrattile uterina

N. Volpe, G.B.L. Schera, E. Roletti, A. Infranco, A. Dall'Asta, L. Franchi, T. Ghi, T. Frusca

13:15-13:30 Cerchiaggio su indicazione ecografica o pessario cervicale nelle gravidanze gemellari con raccorciamento cervicale asintomatico nel secondo trimestre

G. Mazzoni, A. Fichera, F. Prefumo, V. Molinaris, C. Maggi, C. Zanardini, N. Fratelli, T. Frusca, E. Sartori

13:30-14:00 SIMPOSI AZIENDALI

SALA GAVAZZENI

13:30-14:00 SIMPOSIO AZIENDALE ILLUMINA

Test Prenatale non invasivo: esperienza della Regione Toscana

13:30-14:30 Lunch

13:30-14:30 POSTER HUB*

*Per l'elenco dei poster si rimanda a fine programma.

ATRIO PAER

Sessione G - Malformazioni nel secondo trimestre

Moderatori: *A. Pintucci*

Sessione H - Tumori dell'Utero e dell'Ovaio

Moderatori: *M. Ludovisi*

Sessione I - Ecocardiografia, Neurosonologia e Risonanza Magnetica fetale

Moderatori: *G. Meccariello*

Sessione L - Patologie gravidiche, parto pretermine

Moderatori: *C. Scala*

Sessione M - Velocimetria Doppler in ostetricia

Moderatori: *L. Sarno*

Sessione N - Gravidanza Gemellare

Moderatori: *I. Fabietti*

Martedì 14

14:30-17:00

SESSIONI PARALLELE

SALA PAER

ECOGRAFIA NELLO STUDIO DELLA PATOLOGIA DEL MIOMETRIO: RUOLO NEL TRIAGE DELLA CHIRURGIA

Coordinatori: C. Exacoustos, F. Leone

- 14:30-15:00** Miomi: quale indicazione sonografiche sono importanti per il chirurgo? - *F. Leone*
- 15:00-15:30** Valutazione ecografica del tipo e grado di adenomiosi: quale possono essere le ripercussioni sul trattamento chirurgico? - *L. Lazzeri*
- 15:30-16:00** Caratteristiche ecografiche dell'istmocele ed implicazioni cliniche. - *G. Saccone*
- COMUNICAZIONI SELEZIONATE:**
- 16:00-16:15** Diagnosi ecografica e management clinico di malformazioni artero-venose post ivg
E. Fornaciari, I. Dusini, A. Sciarrone, E. Piva, S. Challancin Stéphanie, G. Chiarle, C. Baima Poma, S. Bastonero, E. Gullino, E. Viora, S. Viale, A. Pertusio, S. Sdei, M. Alemanno, G. Menato, G. Gregori, S. Danese, C. Benedetto
- 16:15-16:30** Trattamento con ulipristal acetato (upa) dei miomi uterini: modifica la chirurgia?
R. Zizzo, P. Petruzzelli, M. Chiadò Fiorio Tin, S. Parisi, E. Olearo, F. Minelli, A. Sciarrone, E. Viora, C. Baima Poma, G. Menato
- 16:30-16:45** Accuratezza della Sonoisterografia ad Infusione di soluzione Salina (SIS) nello screening ambulatoriale delle lesioni endometriali meritevoli di chirurgia
G. Morganelli, M. Rolla, M. Studen, A. Infranco, S. Ciavarella, O. Comparetto, M. Monica, T. Frusca
- 16:45-17:00** Ulipristal acetato nel trattamento medico dei fibromi uterini: analisi della casistica afferita presso la clinica ginecologica dell'aou di parma
M. Di Serio, M. Monica, A. Pezzani, G. Pasqui, E. Bettiga, T. Frusca

SESSIONE PARALLELA

SALA IPOGEA

ECOGRAFIA IN SALA PARTO

Coordinatori: G. Rizzo, B. Masturzo

- 14:30-15:00** Ecografia intrapartum nei feti LGA: predizione della sproporzione fetopelvica e della distocia delle spalle - *G. Rizzo*
- 15:00-15:30** Ecografia in travaglio nello studio delle malposizioni e malpresentazioni fetali - *T. Ghi*
- 15:30-16:00** Ruolo dello studio della emodinamica materna - *H. Valensise*
- COMUNICAZIONI SELEZIONATE:**
- 16:00-16:15** L'uso dell'ecografia nella valutazione degli ematomi paravaginali nel post partum: uno studio retrospettivo di coorte
M.G. Dodaro, F. Bellussi, I. Cataneo, A. Youssef, G. Salsi, A. Livi, G. Pilu
- 16:15-16:30** "Occiput-forehead sign": un parametro ecografico semplice per la predizione del successo della ventosa ostetrica
G. Salsi, F. Bellussi, G. Simonazzi, A. Youssef, I. Cataneo, L. Cariello, R. Rizzo, T. Ghi, G. Pilu
- 16:30-16:45** Prolungamento del secondo stadio del travaglio e predizione della modalità del parto mediante ecografia trans-addominale e trans-perineale.
L. Angeli, A. Dall'Asta, N. Volpe, G.B.L. Schera, A. Kiener, E. Di Pasquo, A. Commare, T. Frusca, T. Ghi
- 16:45-17:00** Nuovo software per la valutazione automatica e non invasiva dei parametri di progressione del travaglio durante le contrazioni
A. Dall'Asta, F. Conversano, A. Verbeni, N. Volpe, M. Di Paola, M. Simone, G.B.L. Schera, L. Lori, A. Infranco, E. Casciaro, T. Frusca, T. Ghi

SESSIONE PARALLELA

Martedì 14

SALA GAVAZZENI

GRAVIDANZA GEMELLARE

Coordinatori: *N. Chianchiano, A. Fichera*

- 14:30-15:00** Laser nelle gravidanze gemellari monocoriali: attuali indicazioni, casi complicati o ad epoche gestazionali estreme - *M. Lanna*
- 15:00-15:30** Gravidanze multiple e ART - *S. Arduino*
- 15:30-16:00** La gravidanza monocoriale monoamniotica: complicanze, management e follow-up - *L. Pasquini*
- 16:00-16:30** Restrizione di crescita nella gravidanza gemellare - *A. Fichera*
- COMUNICAZIONI SELEZIONATE:
- 16:30-16:45** Anomalie del tratto di efflusso ventricolare destro nelle ttts trattate con lasercoagulazione delle anastomosi placentari
S. Faiola, V. Maggi, D. Casati, M. Lanna, C. Corti, S. Mannarino, I. Cetin, M. Rustico
- 16:45-17:00** Esito ostetrico dopo riduzione selettiva in gravidanze gemellari bicornali
V. Accurti, C. D'Agostino, I. Fabietti, S. Boito, E. Ferrazzi, N. Persico

SESSIONE PARALLELA

SALA PROVE

DIAGNOSI ECOGRAFICA E TERAPIA MEDICA FETALE

Coordinatori: *F. D'Antonio, F. Prefumo*

- 14:30-15:00** Diagnosi e terapia delle aritmie fetali - *E. Chiappa*
- 15:00-15:30** Ecografia nella diagnosi e gestione delle condizioni di alloimmunità materno fetale - *E. Cosmi*
- 15:30-16:00** Diagnosi di tireopatia fetale e terapia - *G. Conoscenti*
- 16:00-16:30** Ruolo degli steroidi nella patologia malformativa fetale - *A. Familiari*
- COMUNICAZIONI SELEZIONATE:
- 16:30-16:45** Diagnosi prenatale di quadri malformativi con limitate aspettative di vita: l'opzione comfort care
V. Giardini, N. Rigamonti, G. Paterlini, S. Dell'Oro, M. Verderio, S. Cozzolino, P. Vergani
- 16:45-17:00** Tachicardia fetale sopraventricolare in gravidanza gemellare: un dilemma terapeutico
C. Ottaviani Giammarco, V. Gesuete, I. Fantasia, E. Rizzante, C. Belcaro, R. Militello, M. Quadrioglio, T. Stampalija

SESSIONE PARALLELA

Martedì 14

AUDITORIUM

- 14:30-17:30** **TIPS AND TRICKS NELLO STUDIO ECOGRAFICO DEL SECONDO TRIMESTRE:**
 Corso aperto a tutti gli iscritti SIEOG- Aula Auditorium Paganini
Coordinatori: F. Taddei, M. Lituania
- 14:30-14:45** Encefalo - *M. Signorelli*
- 14:45-15:00** Faccia - *V. De Robertis*
- 15:00-15:15** Colonna vertebrale - *S. Gabrielli*
- 15:15-15:30** Cuore - *F. Taddei*
- 15:30-15:45** Addome - *E. Periti*
- 15:45-16:00** Urinario - *T. Fanelli*
- 16:00-16:15** Arti - *V. Seravalli*
- 16:15-16:30** Cordone - *E. Pappalardo*
- 16:30-16:45** Placenta - *F. Forlani*
- 16:45-17:00** Liquido amniotico - *R. Musone*
- 17:00-17:30** Conclusioni

SESSIONE PARALLELA

17:30-18:00

SESSIONE PLENARIA

AUDITORIUM

- 17:30-18:00** Chiusura del Congresso

SESSIONE PLENARIA

COMUNICAZIONI LIBERE e POSTER

Lunedì 13 Maggio

ELENCO COMUNICAZIONI LIBERE E POSTER

14:30-16:30

COMUNICAZIONI LIBERE

SALA PAER

Sessione A: Ginecologia, Anomalie dell'impianto placentare e Diagnosi Invasiva

Moderatori: F. Labate, D. Franchi

- 14:30-14:36** Endometriosi profonda infiltrante la parete del retto-sigma: quanto incide lo spessore del nodulo?
M. Rolla, G. Morganelli, E. Di Pasquo, O. Comparetto, A. Infranco, S. Ciavarella, M. Monica, T. Frusca
- 14:36-14:42** Applicabilità e riproducibilità interosservazionale di una nuova versione integrata della classificazione enzian (integrated enzian) per la valutazione dell'endometriosi pelvica
T. Siciliano, L. Monfreda, L. Lazzeri, F.G. Martire, E. Zupi, E. Piccione, C. Exacoustos
- 14:42-14:48** Studio comparativo prospettico pilota per la valutazione dell'ecografia transvaginale in modalità tridimensionale con contrasto rettale salino per diagnosticare l'endometriosi rettosigmoidea
F. Barra, C. Scala, G. D'Alessandro, V. G. Vellone, S. Ferrero
- 14:48-14:54** Valore predittivo dello spessore endometriale e della morfologia delle lesioni nella risposta alla terapia medica delle donne con endometriosi profonda
S. Pecchio, L.L. Mariani, L. Fuso, S. Baino, M. Mancarella, N. Biglia
- 14:54-15:00** Arcuato o subsetto? Valutazione 3d di 664 pazienti con setto uterino parziale e correlazione con l'outcome riproduttivo
F. Conway, P. Maqina, T. Siciliano, E. Piccione, E. Zupi, C. Exacoustos
- 15:00-15:06** Struma ovarii: diagnosi clinica ed ecografica
P. Fiorella, F.D. Fascilla, R. Cannone, D. De Palma, A. Vimercati, E. Cicinelli, S. Bettocchi
- 15:06-15:12** Ecografia intraoperatoria nel trattamento conservativo dei tumori ovarici borderline
G. Murru, V. Chiappa, G. Bogani, A. Ditto Antonino, F. Martinelli, D. Vinti, V. Galiano, M. T. Evangelista, V. Liberale, U. Leone Roberti Maggiore, F. Zanaboni, F. Raspagliesi
- 15:12-15:18** La diagnostica delle masse annessiali usando le "simple rules": la risonanza magnetica è solo un costo aggiuntivo?
E. Musa, S. Guerriero, M.A. Pascual, A. Piras, S. Ajossa, I. Rodriguez, M. Perniciano, L. Saba, V. Mais, J.L. Alcazar
- 15:18-15:24** Caratteristiche ecografiche del tumore del sacco vitellino ovarico
D. Vinti, V. Chiappa, G. Bogani, A. Ditto, F. Martinelli, G. Murru, V. Galiano, U. Leone Roberti Maggiore, M. T. Evangelista, V. Liberale, F. Zanaboni, F. Raspagliesi
- 15:24- 15:30** L'uso della biopsia ecoguidata per via transvaginale nello studio delle lesioni pelviche
F. Mascilini, L. Quagliozzi, V. Paris, C. Moruzzi, F. Pozzati, I. De Blasis, N. Trivellizzi, G. Bolomini, F. Moro, A. Fagotti, A.C. Testa

COMUNICAZIONI LIBERE e POSTER

Lunedì 13 Maggio

15:30-15:36 Performances diagnostiche dell'ecografia ostetrica nella diagnosi prenatale dell'accretismo placentare: risultati dello studio ADoPAD

C. Maggi, C. Cavalli, N. Fratelli, F. Prefumo, A. Sciarrone, A. Garofalo, E. Viora, P. Vergani, S. Ornaghi, M. Betti, I. Vaglio Tessitore, A. F. Cavaliere, S. Buongiorno, A. Vidiri, E. Fabbri, E. Ferrazzi, V. Maggi, I. Cetin, T. Frusca, T. Ghi, C. Kaihura, E. Di Pasquo, T. Stampalija, C. Belcaro, M. Quadrifoglio, M. Veneziano, F. Mecacci, S. Simeone, A. Locatelli, S. Consonni, N. Chianchiano, F. Labate, A. Cromi, E. Bertucci, F. Facchinetti, A. Fichera, D. Granata, F. D'Antonio, F. Foti, L. Avagliano, G. P. Bulfamante, G. Cali

15:36-15:42 Diagnosi ecografica di accretismo placentare in donne con placenta previa major (ADoPAD).

B. Negri, C. Cavalli, C. Maggi, N. Fratelli, F. Prefumo, A. Sciarrone, E. Viora, P. Vergani, S. Ornaghi, M. Betti, I. Vaglio Tessitore, A. F. Cavaliere, S. Buongiorno, A. Vidiri, E. Fabbri, E. Ferrazzi, V. Maggi, I. Cetin, T. Frusca, T. Ghi, C. Kaihura, E. Di Pasquo, T. Stampalija, C. Belcaro, M. Quadrifoglio, M. Veneziano, F. Mecacci, S. Simeone, A. Locatelli, S. Consonni, N. Chianchiano, F. Labate, A. Cromi, E. Bertucci, F. Facchinetti, A. Fichera, D. Granata, F. D'Antonio, F. Foti, L. Avagliano, G.P. Bulfamante, G. Cali Giuseppe

15:42-15:48 Accuratezza diagnostica dell'ecografia per la diagnosi istologica di accretismo e profondità dell'invasione placentare (studio ADoPAD)

C. Cavalli, M. Mascherpa, C. Maggi, N. Fratelli, F. Prefumo, A. Sciarrone, A. Garofalo, E. Viora, P. Vergani, S. Ornaghi, M. Betti, I. Vaglio Tessitore, A. F. Cavaliere, S. Buongiorno, A. Vidiri, E. Fabbri, E. Ferrazzi, V. Maggi, I. Cetin, T. Frusca, T. Ghi, C. Kaihura, E. Di Pasquo, T. Stampalija, C. Belcaro, M. Quadrifoglio, M. Veneziano, F. Mecacci, S. Simeone, A. Locatelli, S. Consonni, N. Chianchiano, F. Labate, A. Cromi, E. Bertucci, F. Facchinetti, A. Fichera, D. Granata, F. D'Antonio, F. Foti, L. Avagliano, G. P. Bulfamante, G. Cali.

15:48-15:54 Diagnosi ecografica di accretismo placentare in donne con metrorragia e placenta previa (ADoPAD)

M. Ginami, C. Maggi, C. Cavalli, N. Fratelli, F. Prefumo, A. Sciarrone, A. Garofalo, E. Viora, P. Vergani, S. Ornaghi, M. Betti, I. Vaglio Tessitore, A. F. Cavaliere, S. Buongiorno, A. Vidiri, E. Fabbri, E. Ferrazzi, V. Maggi, I. Cetin, T. Frusca, T. Ghi, C. Kaihura, E. Di Pasquo, T. Stampalija, C. Belcaro, M. Quadrifoglio, M. Veneziano, F. Mecacci, S. Simeone, A. Locatelli, S. Consonni, N. Chianchiano, F. Labate, A. Cromi, E. Bertucci, F. Facchinetti, A. Fichera, D. Granata, F. D'Antonio, F. Foti, L. Avagliano, G.P. Bulfamante Gaetano, G. Cali

15:54-16:00 Concordanza tra ecografia ostetrica e risonanza magnetica nella diagnosi prenatale dell'accretismo placentare

A. Vitucci, S. Gambarini, C. Cavalli, C. Maggi, N. Fratelli, F. Prefumo, A. Fichera, C. Zanardini, A. Valcamonico, L. Bottoni, I. Nicoli, F. Franco, E. Sartori, F. Odcicino, L. Grazioli

16:00-16:06 Diagnosi ecografica di accretismo placentare in donne con un pregresso taglio cesareo e placenta previa (ADoPAD)

C. Maggi, C. Cavalli, N. Fratelli, F. Prefumo, A. Sciarrone, A. Garofalo, E. Viora, P. Vergani, S. Ornaghi, M. Betti, I. Vaglio Tessitore, A.F. Cavaliere, S. Buongiorno, A. Vidiri, E. Fabbri, E. Ferrazzi, V. Maggi, I. Cetin, T. Frusca, T. Ghi, C. Kaihura, E. Di Pasquo, T. Stampalija, C. Belcaro, M. Quadrifoglio, M. Veneziano, F. Mecacci, S. Simeone, A. Locatelli, S. Consonni, N. Chianchiano, F. Labate, A. Cromi, E. Bertucci, F. Facchinetti, A. Fichera, D. Granata, F. D'Antonio, F. Foti, L. Avagliano, G.P. Bulfamante, G. Cali

COMUNICAZIONI LIBERE e POSTER

Lunedì 13 Maggio

- 16:06-16:12** Spessore della placenta in donne con placenta previa minor con o senza accretismo placentare: risultati dello studio ADoPAD
C. Maggi, C. Cavalli, N. Fratelli, F. Prefumo, A. Sciarrone, A. Garofalo, E. Viora, P. Vergani, S. Ormaghi, M. Betti, I. Vaglio Tessitore, A. F. Cavaliere, S. Buongiorno, A. Vidiri, E. Fabbri, E. Ferrazzi, V. Maggi, I. Cetin, T. Frusca, T. Ghi, C. Kaihura, E. Di Pasquo, T. Stampalija, C. Belcaro, M. Quadrifoglio, M. Veneziano, F. Mecacci, S. Simeone, A. Locatelli, S. Consonni, N. Chianchiano, F. Labate, A. Cromi, E. Bertucci, F. Facchinetti, A. Fichera, D. Granata, F. D'Antonio, F. Foti, L. Avagliano, G.P. Bulfamante, G. Cali
- 16:12-16:18** Microbioma dei villi coriali e del liquido amniotico
M. Quadrifoglio, G. Campisciano, T. Stampalija, G. Luise, C. Ottaviani, I. Fantasia, F. De Seta, C. Manola
- 16:18-16:24** Trisomie autosomiche rare (rats): confronto fra cell-free dna test e analisi citogenetica dei villi coriali e analisi degli outcome clinici
F. R. Grati, F. Malvestiti, B. Grimi, F. Maggi, G. Simoni, P. Benn
- 16:24-16:30** Associazione tra frazione fetale al cf-dna e rischio di preeclampsia nel I trimestre
T. Fanelli, G. Rembouskos, C. Votino, G. Volpe, M. Panarelli, P. Volpe

COMUNICAZIONI LIBERE

SALA GAVAZZENI

Sessione B: Anomalie di crescita fetale, Doppler, patologia della gravidanza

Moderatori: M. Signorelli, C. Verrotti

- 14:30-14:36** Studio dell'emodinamica materna in gravidanze caratterizzate da feti piccoli per l'epoca gestazionale o restrizione di crescita fetale
E. Di Pasquo, T. Frusca, A. Dall'Asta, S. Ciavarella, G. Armano, T. Ghi
- 14:36-14:42** Valutazione del flusso ematico cerebrale nel feto affetto da ritardo di crescita intrauterina (late onset) mediante 3d power doppler angiography
A. Rossi, C. Braghin, S. Kilzie, G.M. Fumo, M. Cester, A. Azzena
- 14:42-14:48** Flusso della vena ombelicale nel primo trimestre nella previsione dei neonati large for gestational age
I. Mappa, M. Veglia, A. Alessio, C. Mattioli, L. Coccia, G. Rizzo
- 14:48-14:54** Valutazione ecocardiografica della funzionalità cardio-vascolare materna in presenza di ritardo di crescita intrauterino fetale
A. De Virgilio, S. Visentin, C. Palermo, D. Muraru, M.V. Di Giovanni, V. Bernardini, L. Badano, E. Cosmi
- 14:54-15:00** Screening ecografico sequenziale e combinato a 29-32 e 35-37 settimane per individuare feti piccoli per epoca gestazionale
F. D'Ambrosi, B. Tassis, E. Iurlaro, M. Parasiliti, E. Ferrazzi, N. Persico
- 15:00-15:06** Screening ecografico sequenziale e combinato a 28-32 e 35-37 settimane per individuare difetti della crescita fetale
F. D'Ambrosi, E. Iurlaro, A. Familiari, A. Ronchi, E. Ferrazzi, N. Persico
- 15:06-15:12** Analisi dell'apprendimento neuromotorio in età infantile di neonati con diagnosi di ritardo di crescita intrauterino (iugr): dati preliminari
C. Scala, P. Polo Perucchin, M. Cerisola, F. Barra, S. Ferrero

COMUNICAZIONI LIBERE

COMUNICAZIONI LIBERE e POSTER

Lunedì 13 Maggio

- 15:12-15:18** Eziologia ed outcome perinatale della restrizione di crescita intrauterina ad esordio precoce ed associata ad anomalie genetiche e strutturali
S. Girardelli, A. Dall'Asta, S. Usman, A. Lawin-o'brien, G. Paramasivam, T. Frusca, C. Lees
- 15:18-15:24** Cerebro-placentar ratio 2: un nuovo parametro doppler nella valutazione del benessere fetale
A. Rossi, C. Braghin, A. Baffon, M. Bertezolo, E. Caberlotto, A. Azzena
- 15:24-15:30** L'ecografia 3d nella valutazione del corretto posizionamento del pessario di arabin
N. Volpe, A. Ferretti, G.B.L. Schera, A. Dall'Asta, E. Di Pasquo, T. Ghi, T. Frusca
- 15:30-15:36** Diabete mellito gestazionale: impatto sul sistema cardiovascolare materno
F. Pinto, E. Cosmi, A. Lapolla, M. G. Dalfrà, M. Camerin, L. Marin, S. Visentin
- 15:36-15:42** Istologia placentare, velocimetria doppler e markers placentari nei diversi fenotipi clinici di disordine ipertensivo ed iposviluppo fetale
F. Fusè, L. Avagliano, G. Bulfamante, E. Bottazzoli, V. Sterpi, M. Parasiliti, A. Farina, E. Ferrazzi, D. Di Martino
- 15:42-15:48** Ruolo della gravidanza multipla nell'insorgenza di complicanze gestazionali e al parto: confronto tra diverse modalità di concepimento
E. I. Bottazzoli, F. Fusè, C. Campi, A. Paganelli, E. Ferrazzi, D. D. Di Martino
- 15:48-15:54** La frequenza cardiaca fetale nel primo trimestre come nuovo predittore di diabete gestazionale: uno studio multicentrico italiano
A. Sirico, A. Lanzone, L. Sarno, I. Mappa, G. M. Maruotti, M. Natale, M. Veglia, A. Alessio, A. Diterlizzi, C. Caldarelli, P. D'Alessandro, F. Zullo, G. Rizzo.
- 15:54-16:00** Rapporto sfit-1/plgf ed emodinamica materna in gravidanze complicate da insufficienza placentare
F. Fusè, M. Garbin, A. Farina, E. Ferrazzi, D. Di Martino
- 16:00-16:06** Influenza del brain sparing effect sull'analisi prsa dei feti early iugr
G. Esposito, S. Tagliaferri, N. Pini, M. G. Signorini, G. Magenes, L. Mazzarelli, G. Saccone, L. Sarno, F. G. Esposito, S. Migliorini, M. Guida, F. Zullo, G. M. Maruotti, M. Campanile
- 16:06-16:12** Performance dei parametri emodinamici materni nella predittività di progressione della preeclampsia dalla forma lieve alla forma severa
S. Ciavarella, E. Di Pasquo, T. Ghi, A. Dall'Asta, S. Fieni, L. Angeli, T. Frusca
- 16:12-16:18** La portata nella vena ombelicale nei feti con crescita inappropriata per l'epoca di gestazione e la doppler velocimetria normale
T. Stampalija, G. C. Ottaviani, L. Lo Bello, L. Monasta, I. Fantasia, M. Quadrifoglio, M. Bernardon, C. Businelli, E. Ferrazzi
- 16:18-16:24** Curve di riferimento per la velocimetria doppler nell'arteria cerebrale media nei gemelli monocoriali
D. Casati, M. Pellegrino, S. Faiola, M. Lanna, I. Cetin, M.A. Rustico
- 16:24-16:30** Vasa previa: quando la diagnosi cambia la prognosi, diagnosi prenatale ed outcomes di ventiquattro casi
M. Suter, A. Garofalo, E. Pilloni, S. Parisi, M. G. Alemanno, P. Gaglioti, G. Menato, A. Sciarrone, E. Viora

COMUNICAZIONI LIBERE e POSTER

Lunedì 13 Maggio

SALA PROVE

Sessione C: Anomalie Fetali, Gravidanza gemellare, Ecografia in Sala Parto

Moderatori: N. Chianchiano, E. Cariatì

- 14:30-14:36** Agenesia del dotto venoso: diagnosi prenatale e prognosi
D. Marella, F. Prefumo, T. Fanelli, G. Campobasso, P. Volpe
- 14:36-14:42** Aspetto ecografico della fossa cranica posteriore a 11-14 settimane di gestazione in feti con Encefalocele
M. Cialdella, T. Fanelli, N. Volpe, G. Campobasso, G. Salsi, T. Ghi, P. Volpe, G. Pilu
- 14:42-14:48** Outcome delle cisti addominali diagnosticate a 11-14 settimane di gestazione: l'esperienza di due centri
T. Fanelli, V. De Robertis, G. Rembouskos, N. Volpe, A. Dall'Asta, T. Ghi, P. Volpe
- 14:48-14:54** Utilizzo del tomografico ultrasound imaging (tui) per la valutazione della spina bifida aperta nel primo trimestre
N. Volpe, T. Fanelli, A. Dall'Asta, G. Morganelli, G.B.L. Schera, T. Frusca, T. Ghi, P. Volpe
- 14:54-15:00** Vescicole extracellulari nel liquido tracheale di feti con ernia diaframmatica sottoposti ad occlusione endoscopica della trachea
I. Fabietti, V. Bollati, S. Boito, F. Rossi, F. Macchini, G. A. M. Porro, E. Leva, F. Mosca, E. Ferrazzi, N. Persico
- 15:00-15:06** Malformazioni polmonari congenite e indicatori ecografici di esito perinatale
M. Lanna, S. Faiola, D. Casati, S. Costanzo, D. Consonni, I. Cetin, M.A. Rustico
- 15:06-15:12** Immaginando il cuore fetale: confronto tra post-mortem micro-CT ed autopsia convenzionale per lo studio delle cardiopatie congenite fetali
C. Sandrini, C. Lombardi, R. Zanarotti, F. Bettinazzi, A. Ghidini, C. Bonin, F. Presti, V. Zambelli, S. Hoxha, C. Di Pace, L. Rossetti, G.B. Luciani
- 15:12-15:18** Vena anonima retroaortica: una anomalia misconosciuta del ritorno venoso sistemico
E. Spataro, F. Monacci, T. Simoncini, E. Chiappa
- 15:18-15:24** Il dotto arterioso nell'arco aortico destro: un grande trasformista
E. Chiappa, F. Monacci, A. Cordisco, F. Strigini, T. Simoncini
- 15:24- 15:30** Gravidanza gemellare monocoriale complicata da anomalia discordante del sistema nervoso centrale
D. Casati, M. Lanna, S. Faiola, L. Spaccini, A. Righini, B. Scelsa, I. Cetin, M.A. Rustico
- 15:30-15:36** Studio dell'angioarchitettura placentare nelle gravidanze gemellari monocoriali complicate da discrepanza moderata di liquido amniotico
G. Benedetto, A. Ingala, A. Ronco, T. Fea, S. Arduino, E. Libanori, E. Cantanna, C. Bossotti, R. Scali, E. Viora, A. Sciarrone, G. Menato
- 15:36-15:42** Quale strategia di screening per le anomalie cromosomiche utilizzare nel primo trimestre nelle gravidanze gemellari: test combinato, cfDNA o entrambi?
I. Ponziani, L. Pasquini, E. Periti, L. Marchi, C. Luchi, V. Accurti, F. D'Ambrosi, N. Persico
- 15:42-15:48** L'approccio assiale sequenziale per lo screening ecografico dell'anatomia fetale ad 11-13 settimane: verso una standardizzazione metodologica
N. Volpe, G. B. L. Schera, A. Infranco, A. Dall'Asta, B. Muto, C. T. Kaihura, T. Frusca, T. Ghi
- 15:48-15:54** Valutazione ecografica del sistema ventricolare I trimestre
G. B. L. Schera, N. Volpe, G. Morganelli, A. Dall'Asta, B. Muto, T. Frusca, T. Ghi

COMUNICAZIONI LIBERE e POSTER

Lunedì 13 Maggio

- 15:54-16:00** Ruolo della risonanza magnetica fetale nella diagnosi di ventricolomegalia nell'era della neurosonografia: review sistematica della letteratura e metanalisi
D. Di Mascio, F. G. Sileo, A. Khalil, G. Rizzo, N. Persico, R. Brunelli, A. Giancotti, D. Buca, P. Benedetti Panici, G. Acharya, F. D'Antonio.
- 16:00-16:06** L'apprendimento dell'anatomia ecografica fetale normale mediante l'utilizzo dell'applicazione per smartphone "fetal brain tutor 4us"
G.B.L. Schera, N. Volpe, A. Dall'Asta, E. Di Pasquo, T. Frusca, T. Ghi
- 16:06-16:12** Nuova tecnica ecografica automatica e non invasiva per la misura della distanza testa-perineo durante il travaglio di parto
P. Ricciardi, A. Dall'Asta, F. Conversano, A. Verbeni, N. Volpe, M. Di Paola, M. Simone, A. Infranco, G.M.L. Schera, L. Lori, S. Casciaro, T. Frusca, T. Ghi
- 16:12-16:18** Il valore di due nuovi indici nella predizione degli esiti del parto in donne nullipare sottoposte a induzione del travaglio
E. Brunelli, G. Di Donna, M. G. Dodaro, M. Cavallera, C. Azzarone, G. Pilu, N. Rizzo, A. Youssef
- 16:18-16:24** Ruolo dell'ecografia nel predire il parto vaginale nelle donne con pregresso taglio cesareo
I. Mappa, P. Colais, M. Davoli, F. Aloisio, C. Piscicelli, A. Makatsariya, G. Rizzo
- 16:24-16:30** Due indici nella predizione degli esiti del parto in donne sottoposte a induzione del travaglio a termine di gravidanza (AoP/BPD&AoP/EFW)
G. Di Donna, E. Brunelli, F. Bellussi, L. Bianchini, L. Cariello, N. Rizzo, G. Pilu, A. Youssef

13:30-14:30

POSTER HUB

ATRIO PAER

Sessione A: Uroginecologia, Endometriosi, Gravidanza Ectopica ed Infertilità

Moderatori: M. Rolla

Caratteristiche ecografiche e pattern vascolare del tumore a cellule epitelioidi perivascolari (pecoma) uterino: case report e review della letteratura

V. Verdecchia, N. Montik, G. Delli Carpini, A. Ciavattini

Torsione annessiale: il timing d'azione

C. Ettore, E. Casella, F. Cannone, G. Ettore, E.M. Pappalardo

Utero bicorni bicolle, vagina imperforata, monorene: case report

C. Ettore, E.M. Pappalardo, E. Russo, I. Fonti, G. Ettore

Confronto dell'accuratezza della risonanza magnetica con clisma (MR-c) e della colonografia tomografica computerizzata (CTC) per la diagnosi di endometriosi rettosigmoidea

S. Ferrero, F. Barra, I. Mussetto, V.G. Vellone, C. Scala, E. Biscaldi

Ottimizzazione dell'equipe operatoria: ruolo dell'ecografia ginecologica

L. Bonino, E. Volpi, E. Vasario

Un raro caso di gravidanza tubarica a sviluppo intraddominale di 13 settimane

L. Lori, L. Barusi, M. Di Serio, M. Rolla, N. Volpe, T. Frusca

Gravidanza eterotopica in paziente sottoposta a procreazione medicalmente assistita: case report

O. Comparetto, M.C. Angiolelli, C. Carrera, L. Levati, L. Barusi, T. Frusca

COMUNICAZIONI LIBERE

POSTER HUB

COMUNICAZIONI LIBERE e POSTER

Lunedì 13 Maggio

Gravidanza ectopica su moncone tubarico residuo post salpingectomia

M. R. Spina, G. Marini, D. Murgano, M. Liberati, A. Lucidi, S. Restaino, F. Fanfani

Impatto della crioconservazione sull'outcome perinatale dopo trasferimento di bla stocisti vs embrioni in fase di clivaggio: revisione sistematica e metanalisi

A. Conforti, C. Alviggi, I. F. Carbone, R. Borrelli, G. De Placido, S. Guerriero

Imaging di un caso raro di utero setto completo, doppia cervice e setto vaginale

Lori Letizia, Barusi Lorenzo, Benegiamo Alessandro, Varoli Marta, Frusca Tiziana

Sessione B: Malformazioni nel secondo trimestre

Moderatori: G. Meccariello

Linfangioma cavernoso della gamba fetale: case report

F. Brusca, E. Santi, D. Morano, M. Pedriali, P. Greco

Case report: diagnosi prenatale di megalouretra

E. Ognibene, G. Schillaci, E. Orlandi, V. Cigna, F. Picciotto

Pielectasia moderata e severa: correlazione tra diagnosi prenatale e esiti postnatali

S. Barbieri, C. Loardi, M. Gregorini, A. Fichera, F. Prefumo, M. Signorelli, C. Platto, L. Franceschetti, C. Izzi,

M. Ginami, M. Mascherpa, E. Sartori

Malformazione adenomatoide cistica del polmone (ccam) - tipo 0: case report

G. Granozio, A. Sciarone, S. Sdei, S. Bastonero, E. Viora, C. Benedetto

Outcome ostetrico e perinatale in feti con diagnosi precoce e tardiva di femore corto: studio prospettico di coorte

V. D'Ambrosio, F. Vena, C. Boccherini, M. Di Mascio, S. Corno, A. Squarcella, A. Pizzuti,

R. Brunelli, P. Benedetti Panici, A. Giancotti

Diagnosi di iperecogenicità intestinale in utero: correlazione tra riscontro ecografico ed esito neonatale.

C. Maggi, A. Fichera, F. Prefumo, M. Signorelli, C. Platto, L. Franceschetti, C. Izzi, A. Gioli, G. Mazzoni, E. Sartori

Outcome perinatali delle gravidanze complicate da corioangioma placentare: review sistematica della letteratura e metanalisi

D. Buca, M. Liberati, C. Iacovella, A. Khalil, G. Rizzo, M. Sirotkina, D. Di Mascio, C. Silvi, M. Leombroni,

G. Acharya, F. D'Antonio

Diagnosi prenatale di condroplasia rizomelica puntata: nuova variante gnpat

A. Cordisco, A. Farruggia, G. Lanzoni, A. Cecconi

Prenatal diagnosis of hydrometrocolpos: our experience

L. L. Mazzarelli, A. Forte, S. Carmine, C. Riccardi, G. Saccone, P. Toscano, A. Di Meglio

Outcome fetoneonatale nella diagnosi prenatale di iperecogenicità delle anse intestinali

A. Romiti, L. Valfrè, M. Viggiano, A. Conforti, F. Fusaro, S. Salvi, C. Vassallo, L. Aite, P. Giliberti, L. Caforio,

P. Bagolan

L'auto-amnioinfusione: un confine tra i trattamenti palliativi invasivi prenatali e le terapie fetali in caso di megavesicica fetale

L. Masini G. Noia, D. Visconti, B. Corsano, M. De Santis, A. Facente, G. Vento, G. Zampino, G. De Rosa,

C. Manzoni, L. Massimi, A. Rubini, P. Papacci, C. Bartolomeo, R. Martini, M. Pellegrino, A. Serio, D. Sacchini,

M. Zollino, M. Genuardi, A. G. Spagnolo, A. Lanzone

Diagnosi prenatale della sindrome di opitz g/bbb: una sfida possibile. case report

M. P. Longhi, S. Bignardi, C. Daolio, G. Pellizzari

Sessione C: Anomalie dell'Impianto Placentare

Moderatori: G. Kaihura

Spessore della placenta in donne con placenta previa con o senza accretismo placentare: risultati dello studio ADoPAD

C. Cavalli, C. Maggi, N. Fratelli, F. Prefumo, A. Sciarrone, A. Garofalo, E. Viora, P. Vergani, S. Ormaghi, M. Betti, I. Vaglio Tessitore, A. F. Cavaliere, S. Buongiorno, A. Vidiri, E. Fabbri, E. Ferrazzi, V. Maggi, I. Cetin, T. Frusca, T. Ghi, C. Kaihura, E. Di Pasquo, T. Stampalija, C. Belcaro, M. Quadrifoglio, M. Veneziano, F. Mecacci, S. Simeone, A. Locatelli, S. Consonni, N. Chianchiano, F. Labate, A. Cromi, E. Bertucci, F. Facchinetti, A. Fichera, D. Granata, F. D'Antonio, F. Foti, L. Avagliano, G. P. Bulfamante, G. Cali

Diagnosi ecografica di accretismo placentare in donne con almeno due pregressi tagli cesarei e placenta previa (ADoPAD)

B. Alberghetti, C. Maggi, C. Cavalli, N. Fratelli, F. Prefumo, A. Sciarrone, A. Garofalo, E. Viora, P. Vergani, S. Ormaghi, M. Betti, I. Vaglio Tessitore, A.F. Cavaliere, S. Buongiorno, A. Vidiri, E. Fabbri, E. Ferrazzi, V. Maggi, I. Cetin, T. Frusca, T. Ghi, C. Kaihura, E. Di Pasquo, T. Stampalija, V. Belcaro, M. Quadrifoglio, M. Veneziano, F. Mecacci, S. Simeone, A. Locatelli, S. Consonni, N. Chianchiano, F. Labate, A. Cromi, E. Bertucci, F. Facchinetti, A. Fichera, D. Granata, F. D'Antonio, F. Foti, L. Avagliano, G.P. Bulfamante, G. Cali

Diagnosi ecografica di accretismo placentare in donne con placenta previa asintomatiche (ADoPAD)

M. Ginami, C. Maggi, C. Cavalli, N. Fratelli, F. Prefumo, A. Sciarrone, A. Garofalo, E. Viora, P. Vergani, S. Ormaghi, M. Betti, I. Vaglio Tessitore, A. F. Cavaliere, S. Buongiorno, A. Vidiri, E. Fabbri, E. Ferrazzi, V. Maggi, I. Cetin, T. Frusca, T. Ghi, C. Kaihura, E. Di Pasquo, T. Stampalija, C. Belcaro, M. Quadrifoglio, M. Veneziano, F. Mecacci, S. Simeone, A. Locatelli, S. Consonni, N. Chianchiano, F. Labate, A. Cromi, E. Bertucci, F. Facchinetti, A. Fichera, D. Granata, F. D'Antonio, F. Foti, L. Avagliano, G. P. Bulfamante, G. Cali

Diagnosi ecografica di accretismo placentare in donne con placenta previa minor (ADoPAD).

B. Negri, C. Cavalli, C. Maggi, N. Fratelli, F. Prefumo, A. Sciarrone, A. Garofalo, E. Viora, P. Vergani, S. Ormaghi, M. Betti, V. Vaglio Tessitore, A. F. Cavaliere, S. Buongiorno, A. Vidiri, E. Fabbri, E. Ferrazzi, V. Maggi, I. Cetin, T. Frusca, T. Ghi, C. Kaihura, E. Di Pasquo, T. Stampalija, C. Belcaro, M. Quadrifoglio, M. Veneziano, F. Mecacci, S. Simeone, A. Locatelli, S. Consonni, N. Chianchiano, F. Labate, A. Cromi, E. Bertucci, F. Facchinetti, A. Fichera, D. Granata, F. D'Antonio, F. Foti, L. Avagliano, G. P. Bulfamante Gaetano, G. Cali

Valutazione ecografica della migrazione placentare in relazione alla localizzazione e pregressa chirurgia uterina

M. Suter, F. Fassio, A. Garofalo, E. Pilloni, M. G. Alemanno, Sciarrone Andrea, Viora Elsa

Valutazione dell'outcome chirurgico in pazienti con placenta previa mediante il sistema di stadiazione "pas" - studio di validazione esterna

S. Girardelli, A. Dall'Asta, F. D'Antonio, F. Forlani, G. Cali, C.C. Lees

"Jelly-fish sign" concordanza tra ecografia e rmn e correlazione con outcomes ostetrici in pazienti con placenta previa

E. Bertucci, F. G. Sileo, F. Fiocchi, A. Finarelli, F. Monelli, F. Facchinetti

Variabilità inter-individuale nella valutazione rmn del grado di severità nei disturbi dell'invasione placentare

F. D'Antonio, F. Finazzo, G. Masselli, F. Forlani, J. Palacios-jaraquemada, G. Minneci, S. Gambarini,

I. Timor-trisch, F. Prefumo, D. Buca, M. Liberati, D. Di Mascio, A. Khalil, G. Cali

Fecundazione assistita autologa ed eterologa: quale ruolo nello sviluppo di anomalie della placentazione?

E. I. Bottazzoli, F. Fusè, C. Campi, A. Paganelli, E. Ferrazzi, D. D. Di Martino

Anomalie di invasione placentare: tecnica "triple p" per un caso di placenta anteriore previa percreta con infiltrazione della parete addominale

A. Commare, M. Mehdi, T. Ghi, T. Frusca, A. Pinas, E. Chandharan,

COMUNICAZIONI LIBERE e POSTER

Lunedì 13 Maggio

Lunghezza della cervice in donne con placenta previa con o senza accretismo placentare: risultati dello studio ADoPAD

S. Barbieri, C. Maggi, C. Cavalli, N. Fratelli, F. Prefumo, A. Sciarrone, A. Garofalo, E. Viora, P. Vergani, S. Ornaghi, M. Betti, I. Vaglio Tessitore, A. F. Cavaliere, S. Buongiorno, A. Vidiri, E. Fabbri, E. Ferrazzi, V. Maggi, I. Cetin, T. Frusca, T. Ghi, C. Kaihura, E. Di Pasquo, T. Stampalija, C. Belcaro, M. Quadrifoglio, M. Veneziano, F. Mecacci, S. Simeone, A. Locatelli, S. Consonni, N. Chianchiano, F. Labate, A. Cromi, E. Bertucci, F. Facchinetti, A. Fichera, D. Granata, F. D'Antonio, F. Foti, Avagliano Laura, G. P. Bulfamante, G. Cali
 Cesarean scar pregnancy: outcome e prognosi riproduttiva dopo trattamento con chemioembolizzazione delle arterie uterine
G.M. Baffero, A. Busnelli, A. Ronchi, E. Somigliana, A. Nicolini, M.W. Ossola, E. Ferrazzi Enrico

Sessione D: Anomalie della Crescita Fetale

Moderatori: I. Mappa

Rimodellamento cardiaco in feti con fetal growth restriction e feti appropriate for gestational age: studio prospettico osservazionale, dati preliminari

E. Bertucci, F. G. Sileo, C. Cani, C. Guidi, M. Ballarini, F. Facchinetti

Identificazione dei feti Iga mediante curve di crescita customizzate: è possibile migliorare la predizione delle anomalie della progressione del travaglio?

E. Roletti, A. Dall'Asta, G. Rizzo, A. Kiener, N. Volpe, E. Di Pasquo, A. Bacigalupi, A. Quarto, G. M. Maruotti, G. Saccone, L. Sarno, A. Fichera, F. Prefumo, C. Ottaviani, T. Stampalija, T. Frusca, T. Ghi

Restrizione tardiva della crescita fetale: applicazione di procedura per la gestione clinica. detection rate ecografica e esiti perinatali.

A. Demattè, I. Sciacovelli, M. C. Carbone, M. Zorzi, F. Taddei

Conseguenze ostetriche dell'errata diagnosi di feto Iga (large for gestational age)

M. Papaccio, A. Nava, A. Fichera, F. Prefumo, N. Fratelli, S. Zatti, V. Gerosa, F. Pollini, M. Ginami, B. Alberghetti, E. Sartori

Associazioni ed outcome dei feti piccoli per epoca gestazionale con o senza alterazioni doppler materno-fetali diagnosticati nel secondo trimestre

M. Giulia, L. Pasquini, G. Cagninelli, T. Polimeno, F. Prefumo

Valutazione prenatale dell'iposviluppo (iugr) versus diagnosi postnatale di piccolo per epoca gestazionale (sga): studio multicentrico

A. Familiari, E. Ferrazzi, D.D. Di Martino, T. Stampalija, S. Zullino

Fattori predittivi di taglio cesareo per distocia in travaglio in donne gravide con sospetto feto "large for gestational age"

M. Papaccio, F. Gasparini, A. Fichera, F. Prefumo, N. Fratelli, S. Zatti, V. Gerosa, F. Pollini, S. Barbieri, M. Mascherpa, E. Sartori

Associazione tra velocimetria doppler materno-fetale ed outcome perinatale in gravidanze complicate da ritardo di crescita intrauterino ad esordio tardivo

A. Dall'Asta, E. Roletti, N. Volpe, E. Di Pasquo, C. T. Kaihura, J. Musetti, T. Ghi, T. Frusca

La terra di nessuno fra l'iposviluppo tardivo e i feti aga: i neonati costituzionalmente piccoli

D. D. Di Martino, S. Rigano, A. Familiari, E. M. Ferrazzi

Predittività' del peso neonatale al parto: metodi a confronto

G. Giacomini, S. Visentin, A. Londero, E. Mercanzin, E. Volentiera, M. Giannone, E. Cosmi

Utilizzo del software automatico 5d limb volume nella stima del peso fetale in feti aga e iugr

C. Magliocco, E. Mazza, V. Signorelli, S. Rigano, F. Fusè, A. Farina, E. Ferrazzi, D. D. Di Martino

Lunedì 13 Maggio

Sessione E: Malformazioni nel primo trimestre, cromosomopatie, diagnosi invasiva

Moderatori: L. Sarno

Ruolo attuale dell'ecografia nello studio della fossa cranica posteriore a 11-14 settimane di gestazione

M. Nanni, A. Gazzoni, M. Pisello, T. Ghi, P. Zampriolo, G. P. Grisolia

Cambiamenti metabolici dei villi coriali in funzione dell'epoca gestazionale e di alterazioni cromosomiche durante il primo trimestre di gravidanza.

F. Murgia, L. Atzori, V. Corda, C. Peddes, A. Iuculano, G. Monni

Caratterizzazione metabolica nei liquidi amniotici di feti con translucenza nucale ispessita

A. Iuculano, F. Murgia, L. Atzori, C. Peddes, V. Corda, G. Monni

Caratteristiche ecografiche della sindrome di opitz x-linked nel primo trimestre e diagnosi precoce: case report e review sistematica della letteratura

L. Carbone, L. Sarno, G. Saccone, A. Sirico, S. Migliorini, G. Esposito, P. D'Alessandro, B. Arduino, F. Zullo, G. M. Maruotti

Diagnosi prenatale di onfalocoele: timing ed anomalie associate

D. Schettino, A. Sciarrone, S. Bastonero, E. Gullino, C. Baima Poma, S. Sdei, M. G. Alemanno, E. Viora

La megavesica nel feto di sesso femminile

R. Vicario, A. Romiti, A. M. Zaccara, M. Viggiano, S. Silvia, C. Vassallo, N. Capozza, P. Bagolan, L. Caforio

La diagnosi prenatale invasiva nell'era del dna fetale

G. Masini, M. Pallottini, Balli Silvia, Franchi Chiara, Fontanarosa Maurizio, Pasquini Lucia

Screening con test combinato e cfDNA circolante: modelli contingenti e processi decisionali della coppia nell'esperienza di un centro italiano

R. Ficarella, G. Rembouskos, T. Fanelli, L. Buonadonna, M. Genova, M. Gentile, P. Volpe

Ruolo dei microarray cromosomici nell'identificazione di varianti patogenetiche nei feti con anomalia ecografica singola o multipla: esperienza di singolo centro

V.V. Azzaretto, A. Vitucci, C. Cavalli, C. Izzi, M. Signorelli, F. Prefumo, A. Fichera, C. Platto, L. Franceschetti, C. Dordoni, V. Zanatta, F.R. Grati, E. Sartori

Screening contingente del primo trimestre versus non invasive prenatal test: quale strategia?

F. Pinto, S. Visentin, M. Giannone, E. Duro, A. P. Londero, E. Cosmi

Studio della β -talassemia in campioni di villi coriali mediante approccio metabolomico.

G. Monni, A. Iuculano, C. Peddes, V. Corda, L. Atzori, F. Murgia

Sessione F: Infezioni, Ecografia in Sala Parto

Moderatori: A. Pintucci

Ruolo della valutazione ecografica della cervice nel predire il successo dello sweeping delle membrane

M. Yacoub, F. Aloisio, I. Mappa, A. Alessio, M. Veglia, C. Mattioli, G. Rizzo

Hpd versus score di bishop nella predizione dell'esito dell'induzione del travaglio di parto

L. Cariello, F. Bellussi, I. Cataneo, G. Salsi, G. Dodaro, R. Rizzo, G. Pilu

Valutazione ecografica transperineale 3d dell'angolo sottopubico (spa) : confronto tra etnie

A. Bruno, F. Martelli, R. Frantellizzi, M. V. Capogna, E. Piccione, A. Pietropoli

Correlazione tra le dimensioni fetali e gli esiti del parto in donne nullipare sottoposte a induzione del travaglio di parto

E. Brunelli, G. Di Donna, F. Bellussi, A. Bruno, N. Rizzo, G. Pilu, A. Youssef

COMUNICAZIONI LIBERE e POSTER

Lunedì 13 Maggio

Confronto tra i parametri ecografici transperineali nella predizione dell'outcome del parto in donne sottoposte ad induzione del travaglio

G. Di Donna, E. Brunelli, M. Cavallera, E. Montaguti, I. Cataneo, F. Bellussi, G. Pilu, N. Rizzo, A. Youssef

Predizione ecografica del parto vaginale

A. Livi, F. Bellussi, I. Cataneo, G. Salsi, E. Margarito, L. Cariello, G. Pilu

Valutazione dinamica multi-parametrica del secondo stadio complicato del travaglio: proof of concept di un modello ecografico predittivo del parto vaginale.

G. Flammini, R.C. Bruno Vecchio, S. Scaramuzzino, D. Pompeo, G. Santoni, F. Pecorini, P. Benedetti Panici, R. Brunelli

Pre-induzione del travaglio a termine con pge1 e 2: bishop score e cervicometria

G. Belluomo, M. G. Castiglione, E. Pappalardo, G. Ettore

Infezione congenita secondaria da citomegalovirus: e' necessaria una riflessione?

M. V. Di Giovanni, E. Cosmi, N. Gussetti, A. Angelini, M. Fedrigo, M. Camerin, S. Visentin, M. Bertoni

Outcome fetali e neonatali in feti con infezione congenita da citomegalovirus ed ecografia negativa: revisione sistematica della letteratura e metanalisi

M. Leombroni, M. Liberati, M. Milani, D. Buca, G. Scambia, F. D'Antonio

Ruolo dell'ecografia ostetrica nel predire sequele neonatali in gravidanze complicate da infezione da citomegalovirus: esperienza di un singolo centro

S. Bergamelli, F. Prefumo, N. Fratelli, A. Valcamonico, L. Tomasoni, A. Cominelli, V. Spinoni

Conoscenza e prevenzione dell'infezione da citomegalovirus nelle donne in gravidanza

F. Visconti, P. Quaresima, D. Corea, C. Votino, M. Mazzitelli, M. Micieli, R. Venturella, C. Torti, C. Di Carlo

Trasfusioni intraperitoneali in un caso di grave anemia fetale precoce secondaria ad infezione da parvovirus b19

R. Castellani, F. Prefumo, A. Fichera, A. Valcamonico, B. Alberghetti, M. Mascherpa, M. Ginami, E. Sartori, N. Fratelli

COMUNICAZIONI LIBERE e POSTER

Martedì 14 Maggio

13:30-14:30

POSTER HUB

ATRIO PAER

Sessione G: Malformazioni nel secondo trimestre

Moderatori: A. Pintucci

Outcome dei feti con diagnosi ecografica di piede torto isolato: review sistematica della letteratura e metanalisi

D. Di Mascio, D. Buca, A. Khalil, G. Rizzo, F. G. Sileo, M. Liberati, P. Benedetti, G. Acharya, F. D'Antonio

La sindrome di poland nella diagnosi differenziale delle malposizioni cardiache fetali

E. Spataro, R. Cattani, A. Carmignani, M. Marmorato, M. Di Maurizio, P. Bottone

Visualizzazione prenatale dell'esofago fetale con ecografia tridimensionale

G. B. L. Schera, A. Dall'Asta, G. Grisolia, M. Nanni, N. Volpe, T. Frusca, T. Ghi

Diagnosi prenatale di decorso retro-aortico della vena anonima: il ruolo della scansione 3vvt

F. Martelli, M. Campanale, L. Rizzo, L. Pasquini

L'hospice perinatale: risposta scientifica, etica e umana alla diagnosi prenatale infausta

L. Masini, G. Noia, D. Visconti, B. Corsano, M. De Santis, A. Facente, G. Vento, G. Zampino, G. De Rosa,

C. Manzoni, L. Massimi, A. Rubini, P. Papacci, R.G. Lungu, M. Pellegrino, A. Serio, D. Sacchini, M. Zollino,

M. Genuardi, A.G. Spagnolo, A. Lanzone

Performances diagnostiche di un singolo centro di diagnosi prenatale: analisi vent'anni dopo lo studio eurofetus

E. Bertucci, F. G. Sileo, G. Contu, L. Lugli, A. Finarelli, V. Dipace, C. Guidi, M. Ballarini, F. Facchinetti

La correlazione tra femore corto fetale e sindrome di down: review sistematica e metanalisi

F. Vena, V. D'Ambrosio, C. Boccherini, C. Pajno, A. Pizzuti, B. Brunelli, P. Benedetti Panici, A. Giancotti

Diagnosi prenatale di linfangioma toracico

G. Saccone, L. L. Mazzarelli, G. M. Maruotti, C. Riccardi, B. Arduino, P. D'Alessandro, G. Esposito,

M. Di Cresce, V. De Vivo, F. P. Improda, F. Zullo

Idrope fetale

V. Giardini, S. Dell'Oro, A. Griggio, R. Rovelli, N. Rigamonti, M. Verderio, S. Cozzolino, S. Lazzarin, P. Vergani

Patologie ostruttive atipiche del sistema urinario fetale: diagnosi e trattamento intrauterino

F. Rossi, I. Fabietti, A. Berrettini, E. A. De Marco, V. Capone, G. Montini, G. Manzoni, E. Ferrazzi, N. Persico

Malformazioni dei tessuti molli del volto e del collo: diagnosi prenatale integrata e trattamento

L. Masini, M. Pellegrino, M. De Santis, R. Manfredi, L. Russo, E. Scarano, G. Paludetti, L. Nanni, L. Merli,

M. Zollino, D. Visconti, A. Lanzone

Diagnosi prenatale della sindrome di pfeiffer e ruolo dell'ecografia 3d.

C. Olivieri, M. Amendolara, S. Gigante Stefania, D. Calabretti, F. D. Fascilla, M. Gentile, A. Vimercati

Sessione H: Tumori dell'Utero e dell'Ovaio

Moderatori: M. Ludovisi

Istmocele complicato da rottura d'utero fuori gravidanza: diagnosi ecografica

M. Di Petrillo, P. Parisella, V. Parisella, M. Azalea, S. Migliorini, F. Sanseverino, B. Cuttillo, E. Varvarigos

Caratteristiche ecografiche del coriocarcinoma non gestazionale dell'ovaio

V. Galiano, V. Chiappa, G. Bogani, A. Ditto, F. Martinelli, U. Leone Roberti Maggiore, G. Murre, D. Vinti,

F. Raspagliesi

Adenocarcinoma gastrico diagnosticato in seguito a riscontro ecografico di metastasi ovarica isolata: case report

M.L. Pisaturo, A. Martocchia, M.T. Orlando, G. Di Pierro, E. De Trana, S. Schettini

COMUNICAZIONI LIBERE e POSTER

Martedì 14 Maggio

Tumore a cellule della granulosa di tipo adulto. case report

M. L. Pisaturo, M. T. Orlando, A. Martocchia, G. Martocchia, R. L. Paradiso, S. Schettini

Ruolo potenziale dell'indice di pulsatilità delle arterie uterine nella diagnostica ecografica del tumore trofoblastico del sito placentare I stadio

R. Cioffi, P. I. Cavoretto, M. Petrone, A. Galdini, L. Valsecchi, F. Vasta, F. Pella, M. Candiani

Cervicocarcinoma in stadio iniziale: valutazione clinica, ecografica e radiologica delle caratteristiche biometriche

G. Gambino, R. Berretta, C. Merisio, V. Donno, M. Pugliese, A. Cianciolo, M. Gaiano, L. Monfardini, T. Frusca

Valutazione dell'infiltrazione miometriale del carcinoma dell'endometrio mediante ecografia transvaginale 2d: potenziali fattori di confondimento.

M. Pugliese, V. Capozzi, R. Berretta, C. Merisio, C. Di Cecco, A. Cianciolo, M. Gaiano, L. Monfardini, T. Frusca

Valutazione dello spessore endometriale in relazione al rischio di carcinoma dell'endometrio e iperplasia atipica in donne in menopausa asintomatiche

D. Attianese, L. L. Mariani, L. Fuso, S. Pecchio, G. Perrini, A. Ferrero, N. Biglia

Caratteristiche ecografiche del tumore uterino simile ai tumori dei cordoni sessuali ovarici (UTROSCT)

V. Ceni, V. Chiappa, G. Bogani, A. Ditto, F. Martinelli, G. Murru, D. Vinti, V. Galiano, F. Raspagliesi

Valore diagnostico del volume endometriale e degli indici vascolari ottenuti ecografia 3d power doppler angiography in pazienti affette da aub

A. Rossi, C. Braghin, L. Salvador, L. Troiano, A. Azzena

Imaging ecografico di malignant mixed mullerian tumor (MMMT): case report

M. L. Pisaturo, M. T. Orlando, A. Martocchia, A. Albano, S. Schettini

Sessione I: Ecocardiografia, Neurosonologia e Risonanza Magnetica fetale

Moderatori: G. Meccariello

Arco aortico destro e dotto arterioso destro senza cardiopatia associata: aspetti contrastanti di una rara variante

F. Monacci, A. Cordisco, T. Simoncini, E. Chiappa

Gravidanza mediante tecniche di fecondazione in vitro (IVF): è sempre necessario eseguire una ecocardiografia fetale?

C. Olivieri, V. De Robertis, A. Cordisco, E. Periti

Fattori di rischio prenatale per settostomia atriale nei feti con trasposizione completa delle grandi arterie: revisione sistematica e metanalisi

M. R. Spina, D. Murgano, D. Buca, G. Rizzo, A. Khalil, M. Liberati, F. Bascietto, A. Iacovelli, D. Di Mascio,

G. Acharya, F. D'Antonio

Incidenza di patologie ostetriche maggiori in gravidanze complicate da cardiopatie congenite fetali.

P. Quaresima, F. Visconti, D. Corea, A. G. Cosco, C. D. Pupo, R. Venturella, C. Di Carlo, E. Greco

Diagnosi prenatale di fistola ventricolo- coronarica in atresia polmonare a setto intatto

G. C. Ottaviani, I. Fantasia, V. Gesuete, M. Quadrifoglio, L. Lo Bello, R. Militello, T. Stampalija

Non-compattazione del miocardio ventricolare: diagnosi precoce in primigravida con anamnesi familiare e personale positiva

R. Castellani, E. Barbolini, F. Prefumo, M. Signorelli, F. Quaglia, E. Sartori

Predittività' della misurazione del rapporto timo-torace nella predizione delle anomalie cono-truncali in feti non sindromici

G. Delli Carpini, G. I. Battistoni, R. Montironi, G. Gelzoni, M. Colaneri, A. Ciavattini

Martedì 14 Maggio

Diagnosi prenatale di ipoplasia del corpo calloso: review della letteratura

C. Boccherini, V. D'Ambrosio, L. Manganaro, P. Benedetti Panici, R. Cellitti, F. Vena, C. Pajno, S. Corno, D. Di Mascio, R. Brunelli, A. Giancotti

Riprodubilità interoperatore della misurazione della fossa silviana nel secondo trimestre

R. Rizzo, F. Bellussi, E. Montaguti, M. Madaro, A. Livi, G. Pili

Cavum vergae cavum velum interpositum normalità o patologia

P. Parisella, V. Parisella, M. L. Di Petrillo, A. Marcello, S. Migliorini, F. Sansaverino, B. Cutillo, E. Varvarigos

Diagnosi prenatale di romboencefalosinapsi parziale

M. Cialdella, G. Volpe, G. Campobasso, A. Rossi, A. Tempesta, C. Olivieri, P. Volpe

Diagnosi prenatale delle malformazioni artero-venose profonde nel terzo trimestre di gestazione: caso clinico

G. Belluomo, L. Ferrara, C. Ettore, E. Pappalardo

Ventricolomegalie cerebrali severe a diagnosi tardiva: eziologia e prognosi

A. Tangi, M. Paola, A. Patrizia, P. Federico

Sessione L: Patologie gravidiche, parto pretemine

Moderatori: C. Scala

Ecogenicità delle membrane amniotiche nelle pazienti con diagnosi di ppprom e outcome della gravidanza

A. Ferretti, N. Volpe, P. Ricciardi, G. B. L. Schera, S. Fieni, T. Frusca, T. Ghi

Il documento condiviso: sintesi clinica, scientifica ed etica nell' hospice perinatale

L. Masini, G. Noia, D. Visconti, B. Corsano, M. De Santis, A. Facente, G. Vento, G. Zampino, G. De Rosa, C. Manzoni, L. Massimi, A. Rubini, P. Papacci, I. Garbini, M. Pellegrino, A. Serio, D. Sacchini, M. Zollino, M. Genuardi, A. G. Spagnolo, A. Lanzone

Misurazione ecografica del tessuto adiposo materno nel primo trimestre di gravidanza e conseguente rischio di sviluppare diabete gestazionale

F. D'Ambrosi, G. Rossi, M. Di Maso, E. Colosi, C. Soldavini, I. F. Carbone, E. Ferrazzi

Studio ecografico della cicatrice uterina dopo taglio cesareo: tecniche chirurgiche a confronto

S. Parisi, M. Sutura, A. Garofalo, R. Zizzo, M. Chiadò, P. Petruzzelli, M. Alemanno, T. Todros, G. Menato, A. Sciarrone, E. Viora

Valore predittivo dello screening tardivo sftt-1/plgf e indice di pulsatilità delle arterie uterine in gravide a rischio per preeclampsia

R. Francescato, R. Contino, M. A. Fiorito, A. C. De Gennaro, R. Lovero, F. Di Serio, E. Cicinelli, A. Vimercati

Test di screening per la preeclampsia precoce nel primo trimestre: applicazione clinica

A. Cordisco, E. Periti, V. Lozza, S. Conticini, G. Vannucci, N. Antonioli, G. Masini, L. Pasquini

Indice di liquido amniotico: correlazione tra severità del polidramnios ed outcome della gravidanza

G. Masini, M. Proietti, C. Filomena, F. Coppoli, C. Franchi, L. Pasquini

L'effetto del genere fetale sulla crescita dei miomi nel primo trimestre di gravidanza: studio prospettico osservazionale

M. Papiccio, G. Delli Carpini, V. Verdecchia, C. Grelloni, N. Montik, A. Ciavattini

Mirror Syndrome associata ad idrope fetale e trisomia 21: Case report.

M. L. Pisaturo, R. L. Paradiso, M. T. Orlando, F. Rosa, S. Schettini

Livelli sierici di PLGF nelle pazienti gravide con endometriosi: studio caso-controllo

C. Scala, F. Barra, S. Ferrero

COMUNICAZIONI LIBERE e POSTER

Martedì 14 Maggio

Sessione M: Velocimetria Doppler in ostetricia

Moderatori: L. Sarno

Il ruolo prognostico delle arterie uterine in gravidanze complicate da ipertensione e preeclampsia al momento della diagnosi

C. Loardi, N. Fratelli, G. Mazzoni, R. Orabona, F. Prefumo

Pattern di forma dell'onda del dotto venoso ed esiti neonatali in feti con restrizione precoce della crescita

A. Vitucci, S. Amighetti, V. V. Azzaretto, N. Fratelli, A. Fichera, A. Valcamonico, C. Zanardini, E. Sartori, F. Prefumo

Accuratezza diagnostica del doppler fetale nel predire outcome perinatali avversi in gravidanze singole a termine: studio prospettico longitudinale

D. Murgano, D. Buca, F. D'Antonio, G. Rizzo, S. Gustapane, M. E. Flacco, L. Manzoli, M. Leombroni, F. Bascietto, L. Di Tizio, A. Ricciardulli, M. Liberati

Curve di riferimento delle arterie cerebrali anteriori e posteriori nella gravidanza protratta

A. Familiari, P. Rosati, S. Buongiorno, S. Salvi, A. Lanzone

Modificazioni del profilo d'onda del dotto venoso dopo laser ablazione delle anastomosi placentari per trasfusione fetto fetale

A. Vitucci, Pedretti Chiara, Azzaretto Valentina, Gerosa Vera, Fratelli Nicola, Valcamonico Adriana, Zanardini Cristina, Prefumo Federico, Fichera Anna, Sartori Enrico

Doppler del dotto venoso: differenza tra misurazione in sezione sagittale e trasversa

V. Seravalli, G. Masini, M. Di Tommaso, F. Petraglia, L. Pasquini

Impatto della distensione vescicale sui parametri Doppler delle arterie uterine nel primo trimestre di gravidanza

V. Seravalli, G. Masini, C. Morelli, M. Di Tommaso, L. Pasquini, F. Petraglia

Correlazione pre e post-natale dell'emodinamica cerebrale fetale: studio longitudinale prospettico

D. Buca, M. Leombroni, G. Rizzo, S. Gustapane, M. E. Flacco, M. Lamberto, F. Bascietto, M. Liberati, F. D'Antonio

Correlazione tra indice cerebro-placentare prima dell'induzione del travaglio di parto e sofferenza fetale intra-partum in feti a termine normocresciuti

G. Mazzoni, C. Maggi, N. Fratelli, V. Gerosa, F. Prefumo, A. Lojacono, E. Sartori

Accuratezza diagnostica del doppler fetale nel predire outcome perinatali avversi in feti appropriati per età gestazionale

F. Bascietto, F. D'Antonio, M. Leombroni, G. Rizzo, D. Buca, S. Gustapane, M. E. Flacco, D. Murgano, L. Di Tizio, A. Ricciardulli, L. Manzoli, M. Liberati

Caratteristiche cliniche ed esiti delle restrizioni di crescita intrauterine ad esordio prima delle 26 settimane.

G. Cagninelli, C. Maggi, A. Fichera, C. Zanardini, A. Valcamonico, N. Fratelli, F. Prefumo

Sessione N: Gravidanza Gemellare

Moderatori: I. Fabietti

Esiti perinatali delle gravidanze gemellari complicate da sindrome da trasfusione fetto-fetale trattata con laserterapia

V. V. Azzaretto, S. Mancino, A. Vitucci, A. Fichera, F. Prefumo, N. Fratelli, A. Valcamonico, C. Zanardini, V. Gerosa, T. Frusca, E. Sartori

Rischio di iugr in gravidanza gemellari concepite con fertilizzazione in vitro rispetto a gravidanze gemellari concepite spontaneamente

V. Seravalli, L. Maoloni, S. Bolzonella, G. Sisti, L. Pasquini, M. Di Tommaso

COMUNICAZIONI LIBERE e POSTER

Martedì 14 Maggio

Embrionizzazione in gravidanze multiple: 25 anni di personale esperienza

G. Monni, M. Floris, C. Peddes, V. Corda, A. Iuculano

Outcome fetali in gravidanze gemellari Monocoriali Monoamniotiche complicate da TTTS: Review sistematica della letteratura

D. Murgano, D. Buca, F. Bascietto, M. Milani, M. Liberati, F. D'Antonio

Discordanza di peso e mortalità perinatale nelle gravidanze monoamniotiche: analisi degli studi monomono, norstamp e stork

G. Saccone, A. Khalil, B. Thilaganathan, S. Glinianaia, V. Berghella, F. Zullo, F. D'Antonio

Discordanza di peso e morbidità neonatale nelle gravidanze gemellari: review sistematica della letteratura e metanalisi

D. Di Mascio, G. Acharya, A. Khalil, A. Odibo, F. Prefumo, D. Buca, M. Liberati, L. Manzoli, M. E. Flacco, R. Brunelli, P. Benedetti Panici, F. D'Antonio

Cervicometrie seriate e cervicometria singola nella gravidanza gemellare: quale ruolo nella prevenzione del parto pretermine?

A. Ronco, G. Benedetto, A. Ingala, T. Fea, S. Arduino, E. Libanori, R. Crocco, R. Scali, A. Sciarrone, E. Viora, P. Gaglioti, G. Menato

Outcome materni e perinatali nelle gravidanze trigemine a concepimento spontaneo vs tecniche di procreazione medicalmente assistita

F. Deambrogio, C. Rodó Rodríguez, S. Arévalo Martínez, E. Carreras Moratonas

Gravidanze gemellari monocoriali monoamniotiche, un insolito riscontro

A. Ingala, S. Arduino, E. Libanori, R. Cali, A. Sciarrone, G. Benedetto, A. Ronco, T. Fea, E. Viora, G. Menato

Nipt e gravidanze gemellari: una sfida ancora aperta

A. Ingala, S. Arduino, S. Bastonero, C. M. Carmazzi, E. Grosso, E. Libanori, R. Scali, A. Sciarrone, G. Benedetto, A. Ronco, T. Fea, E. Viora, G. Menato

POSTER HUB

XXI CONGRESSO NAZIONALE SIEOG

Società Italiana di Ecografia Ostetrica e
Ginecologica e Metodologie Biofisiche



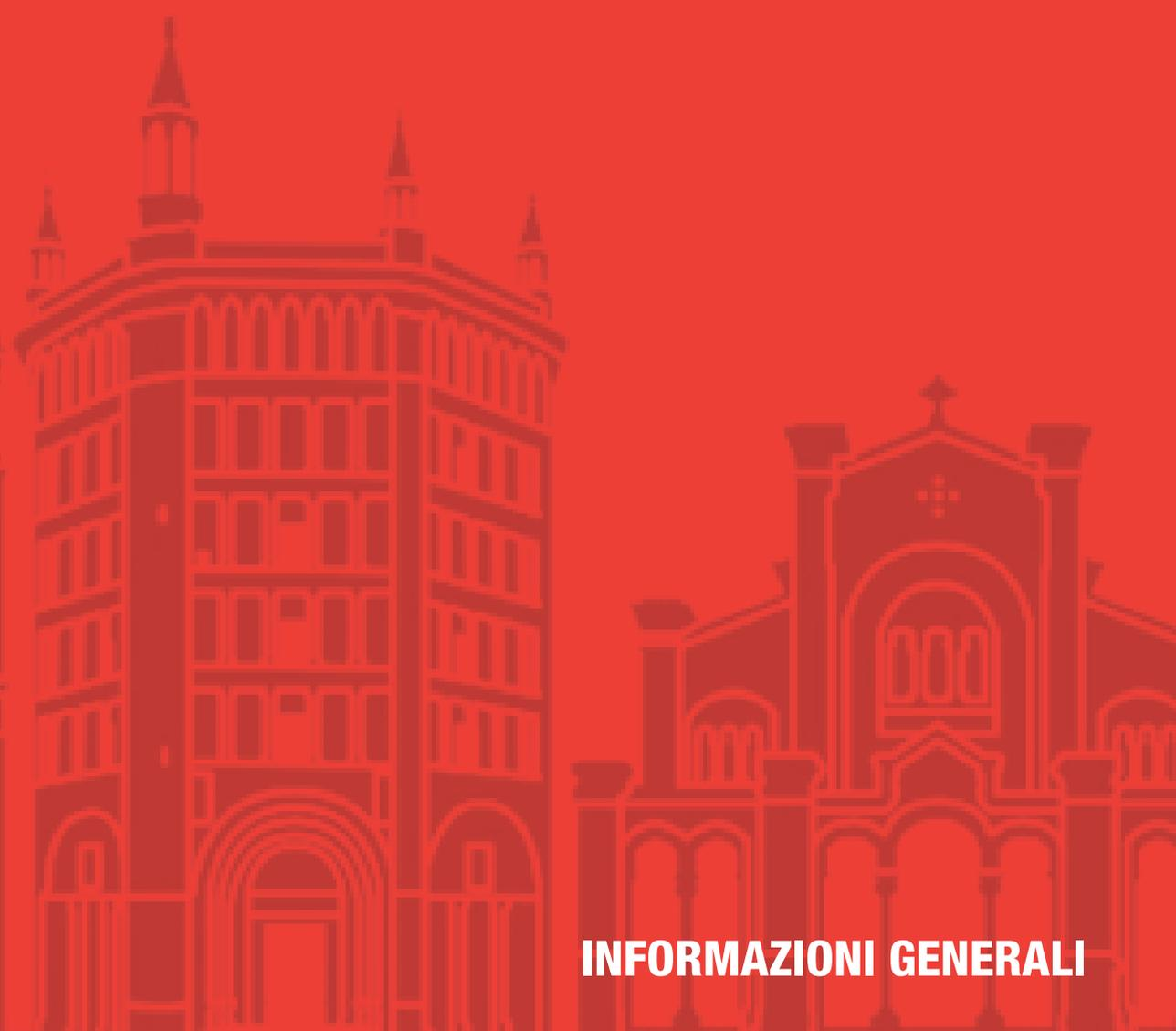

INFORMAZIONI GENERALI

SEDE DEL CONGRESSO

Centro Congressi "Paganini Congressi"
Via Toscana 5/a - 43122 Parma

ACCREDITAMENTO ECM

Il rilascio della certificazione dei crediti è subordinato alla corrispondenza tra la professione e la disciplina del partecipante e quelle a cui l'evento è destinato, alla partecipazione ad almeno il 90% della durata dei lavori scientifici ed alla riconsegna dei questionari di valutazione e di apprendimento debitamente compilati. Si precisa che è necessario il superamento della prova di apprendimento.

XXI CONGRESSO NAZIONALE SIEOG

N. 6 crediti assegnati

Professione: Medico Chirurgo

Discipline: Genetica Medica, Ginecologia ed Ostetricia, Neonatologia, Radiodiagnostica

Professione: Ostetrica/o

CORSI PRECONGRESSUALI - 12/05/2019

I corsi pregressuali sono accreditati singolarmente

Professione: Medico Chirurgo

Discipline: Genetica Medica, Ginecologia ed Ostetricia, Neonatologia, Radiodiagnostica

Professione: Ostetrica/o

A - CORSO TEORICO-PRATICO EGEO: EMERGENZE IN SALA PARTO

Il corso è riservato a 40 partecipanti

RIF ECM: 137411

N.9 crediti assegnati

B- CORSO TEORICO PRATICO DI ECOGRAFIA 3D E 4D

Il corso è riservato a 40 partecipanti

RIF ECM: 136591.1

N.9 crediti assegnati

C-ECOGRAFIA GINECOLOGICA: LE DIAGNOSI DIFFICILI

Il corso è riservato a 100 partecipanti

RIF ECM: 136598.1

N. 9 crediti assegnati

D - I NUOVI TEST DI GENETICA NELLA PRATICA CLINICA

Il corso è riservato a 100 partecipanti

RIF ECM: 136517

N.9 crediti assegnati

E - ECOGRAFIA NEL PRIMO TRIMESTRE DI GRAVIDANZA

Il corso è riservato a 100 partecipanti

RIF ECM: 135359

N. 9 crediti assegnati

ISCRIZIONI

L'iscrizione è da effettuare online collegandosi alla pagina web www.sieog2019.com alla sezione "iscrizioni" e sarà valida solo a pagamento avvenuto.

La quota d'iscrizione comprende

- Kit congressuale
- Partecipazione ai lavori scientifici
- Accesso all'area espositiva
- Coffee break e lunch box
- Cocktail di benvenuto, domenica 12 maggio
- Attestato ECM (*agli aventi diritto*)

PREMI ABSTRACTS

Premio AGUI (Associazione Ginecologi Universitari Italiani) € 1.000,00
Miglior abstract di un medico specializzando

Premio SIEOG € 1.000,00
Miglior abstract su ecografia del primo trimestre

Premio Associazione ASM (Associazione Studio Malformazioni) € 2.000,00
Miglior abstract su malformazioni fetali

Premio AOGOI (Associazione Ostetrici e Ginecologi Ospedalieri Italiani) € 1.000,00
Miglior abstract di socio AOGOI

BADGE

I partecipanti riceveranno un badge che dovrà essere indossato per tutta la durata del congresso.

APP

Per la durata del Congresso, è disponibile negli store l'App gratuita del congresso sia in versione IOS che Android.



WIFI

Nell'area congressuale è disponibile una rete WiFi gratuita.

WELCOME COCKTAIL

Al termine della cerimonia inaugurale, in programma domenica 12 Maggio, i partecipanti sono invitati al welcome cocktail che si terrà presso la sede congressuale.

SIMPOSI AZIENDALI

I simposi aziendali sono ad ingresso libero; il programma dettagliato dei singoli simposi verrà fornito dalle aziende stesse. Tali attività non sono accreditate ECM.



XXI CONGRESSO NAZIONALE SIEOG

Società Italiana di Ecografia Ostetrica e Ginecologica e Metodologie Biofisiche

ELENCO MODERATORI E RELATORI

Aloisio Filomena	(Roma, IT)	Exacoustos Caterina	(Roma, IT)
Alemanno Maria Grazia	(Torino, IT)	Fabietti Isabella	(Milano, IT)
Aprile Anna	(Padova, IT)	Faiola Stefano	(Milano, IT)
Arduino Silvana	(Torino, IT)	Familiari Alessandra	(Milano, IT)
Argo Antonina	(Palermo, IT)	Fanelli Tiziana	(Bari, IT)
Bernasconi Sergio	(Parma, IT)	Ferrazzi Enrico	(Milano, IT)
Bilardo Katia	(Amsterdam, NL)	Ferrero Simone	(Genova, IT)
Botta Giovanni	(Torino, IT)	Fichera Anna	(Brescia, IT)
Bourne Tom	(Londra, UK)	Filardi Gilda	(Grosseto, IT)
Bruni Vincenzina	(Firenze, IT)	Forlani Francesco	(Palermo, IT)
Cali Giuseppe	(Palermo, IT)	Franchi Dorella	(Milano, IT)
Campogrande Mario	(Torino, IT)	Fratelli Nicola	(Brescia, IT)
Cariati Ettore	(Firenze, IT)	Frusca Tiziana	(Parma, IT)
Carucci Marco	(Milano, IT)	Fulghesu Anna Maria	(Cagliari, IT)
Castigliani Laura	(Parma, IT)	Gabrielli Sandro	(Bologna, IT)
Cavoretto Paolo	(Milano, IT)	Gentile Mattia	(Bari, IT)
Chianchiano Nicola	(Palermo, IT)	Ghi Tullio	(Parma, IT)
Chiappa Enrico	(Massa, IT)	Grati Francesca	(Busto Arsizio, IT)
Chiappa Valentina	(Milano, IT)	Grisolia Giampaolo	(Mantova, IT)
Conoscenti Giancarlo	(Catania, IT)	Guerrero Stefano	(Cagliari, IT)
Contro Elena	(Bologna, IT)	Iuculano Ambra	(Cagliari, IT)
Corea Domenico	(Catanzaro, IT)	Izzi Claudia	(Brescia, IT)
Cosmi Erich	(Padova, IT)	Kaihura Christine	(Parma, IT)
D'Addario Vincenzo	(Bari, IT)	Kiener Ariane	(Parma, IT)
Dall'Asta Andrea	(Parma, IT)	Labate Francesco	(Palermo, IT)
D'Antonio Francesco	(Pescara, IT)	Lanna Mariano	(Milano, IT)
De Meis Lucia	(Bologna, IT)	Lazzeri Lucia	(Siena, IT)
De Robertis Valentina	(Bari, IT)	Leone Francesco	(Milano, IT)
Dei Metella	(Firenze, IT)	Lituania Mario	(Genova, IT)
Di Carlo Cesare	(Teramo, IT)	Lucchetti Mariachiara	(Roma, IT)
Di Giovanni Alessandra	(Avellino, IT)	Luchi Carlo	(Pisa, IT)
Di Paolo Gilda	(Teramo, IT)	Ludovisi Manuela	(Roma, IT)
Di Tommaso Maria Rosaria	(Firenze, IT)	Manganaro Lucia	(Roma, IT)
Ettore Giuseppe	(Catania, IT)	Mappa Ilenia	(Roma, IT)

Martinelli Pasquale	(Napoli, IT)	Sarno Laura	(Napoli, IT)
Maruotti Giuseppe	(Napoli, IT)	Savelli Luca	(Bologna, IT)
Mascilini Floriana	(Roma, IT)	Scala Carolina	(Genova, IT)
Mastroroberto Luigi	(Bologna, IT)	Sciarrone Andrea	(Torino, IT)
Masturzo Bianca	(Torino, IT)	Scifo Maria Cristina	(Bologna, IT)
Meccariello Gabriella	(Foggia, IT)	Seravalli Viola	(Firenze, IT)
Monni Giovanni	(Cagliari, IT)	Severi Filiberto Maria	(Siena, IT)
Morlando Maddalena	(Napoli, IT)	Signorelli Marino	(Brescia, IT)
Moro Francesca	(Roma, IT)	Simonazzi Giuliana	(Bologna, IT)
Motta Tiziano	(Milano, IT)	Stampalijia Tamara	(Trieste, IT)
Musone Rosalia	(Caserta, IT)	Suprani Alice	(Cesena, IT)
Muto Brunella	(Piacenza, IT)	Taddei Fabrizio	(Rovereto, IT)
Novelli Antonio	(Roma, IT)	Testa Antonia	(Roma, IT)
Paladini Dario	(Genova, IT)	Thilaganathan Baskaran	(Londra, UK)
Pappalardo Elisa	(Catania, IT)	Todros Tullia	(Torino, IT)
Pasquini Lucia	(Firenze, IT)	Trevisanuto Daniele	(Padova, IT)
Peddes Cristina	(Cagliari, IT)	Tridenti Gabriele	(Reggio Emilia, IT)
Pelo Elisabetta	(Firenze, IT)	Valensise Herbert	(Roma, IT)
Periti Enrico	(Firenze, IT)	Verrotti Carla	(Parma, IT)
Persico Nicola	(Milano, IT)	Viora Elsa	(Torino, IT)
Pilu Gianluigi	(Bologna, IT)	Visentin Silvia	(Padova, IT)
Pintucci Armando	(Desio, IT)	Volpe Nicola	(Parma, IT)
Pollastri Paola	(Bologna, IT)	Volpe Paolo	(Bari, IT)
Pompilii Eva	(Bologna, IT)	Votino Carmela	(Bari, IT)
Prefumo Federico	(Brescia, IT)	Youssef Aly	(Bologna, IT)
Raine-Fenning Nick	(Nottingham, UK)	Zanarotti Roberta	(Verona, IT)
Ramenghi Luca	(Genova, IT)		
Rembouskos Georgios	(Bari, IT)		
Righini Andrea	(Milano, IT)		
Rizzo Giuseppe	(Roma, IT)		
Rolla Martino	(Parma, IT)		
Saccone Gabriele	(Napoli, IT)		
Santoro Giulio	(Treviso, IT)		
Sarnelli Giancarlo	(Torino, IT)		

CON IL SUPPORTO NON CONDIZIONATO DI:

PLATINUM SPONSOR

SAMSUNG

GOLDEN SPONSOR



GE Healthcare

PHILIPS

SILVER SPONSOR

SonoScape

Accurate
health and learning



ALPION
BIOLOGICALS
BIOLOGICALS

BIOREP

Canon
CANON MEDICAL



ECHOLIGHT



eSaote



GEDEON RICHTER

HITACHI
Inspire the Next



illumina



LJ
Pharma

Mylan
Better Health
for a Better World

OBScience



Pfizer Consumer Healthcare

pharmamum
ITALIA



See the future
SIUI

SYNLAB



www.vega-spa.com



**XXI CONGRESSO
NAZIONALE
SIEOG
PARMA
2019
12 | 14
MAGGIO**

SEGRETERIA ORGANIZZATIVA

Incentives Congressi
— e Formazione srl —

IncentivesCongressi e Formazione srl

Via Crocifissa di Rosa, 15

25128 Brescia, ITALY

Tel. (+39) 030:391026

Fax (+39) 030:383290

www.incentivescongressi.com

SIEOG



XXI CONGRESSO NAZIONALE SIEOG
Società Italiana di Ecografia Ostetrica e Ginecologica e Metodologie Biofisiche

**PARMA
2019
12 | 14
MAGGIO**